

Vitiligo aigue



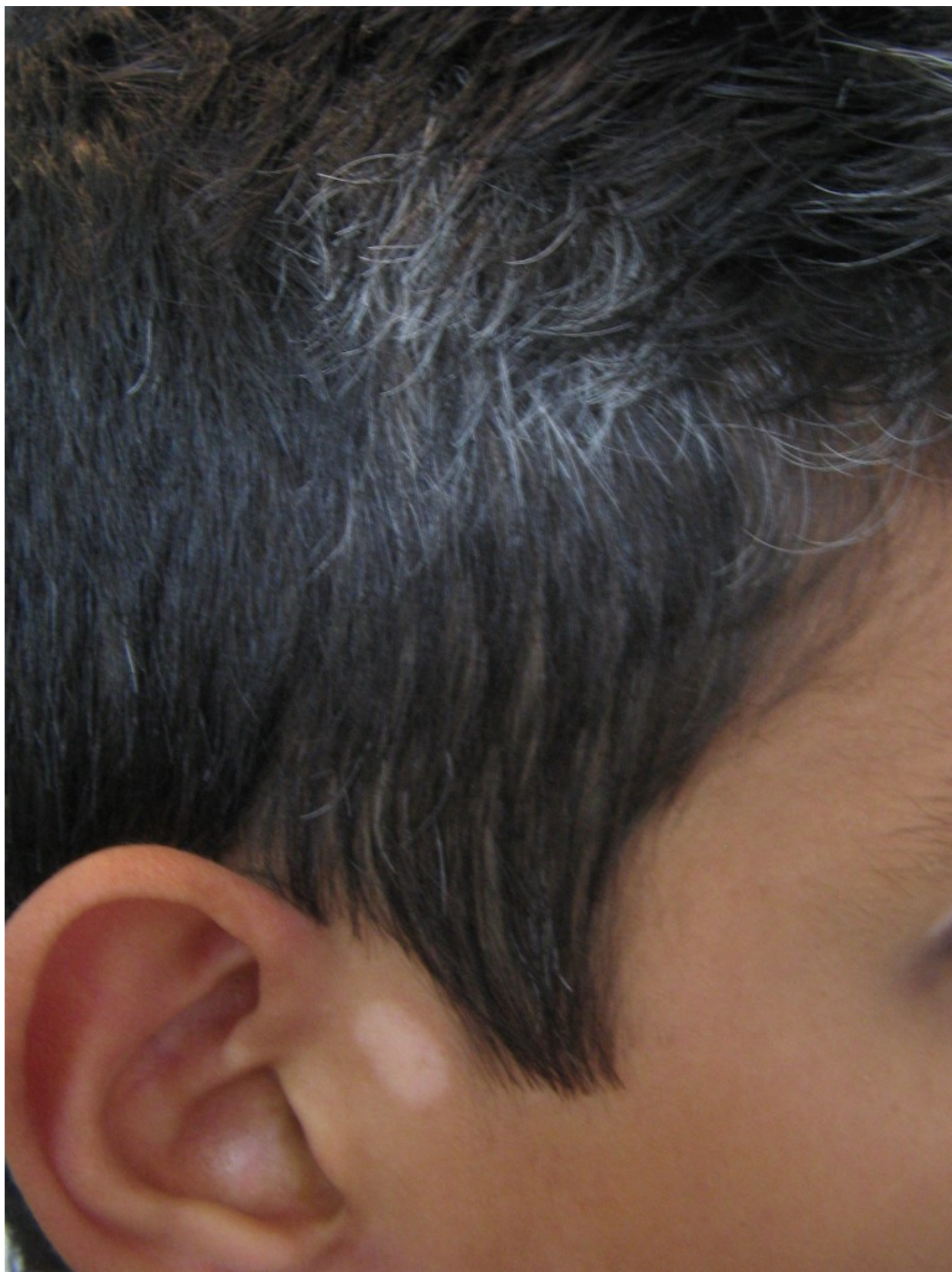

Au cours d'une colonie de vacance, un enfant de 11 ans développe une fièvre aigue avec des troubles visuels et

syndrome méningé. Durant son hospitalisation, l'examen ophtalmologie découvre une uvéite aiguë, et l'enfant fut mis sous corticothérapie per os. L'état clinique s'est amélioré, mais l'enfant développe quatre mois plus tard un vitiligo et un blanchiment partiel de ses cheveux.

Quel est votre diagnostic ?

Conduite pratique (Solution)

Maladie de HARADA

Appelé aussi syndrome de Vogt-Koyanagi, d'étiologie inconnue, l'évolution est en général favorable avec persistance de troubles pigmentaires.



