

Ulcus roden



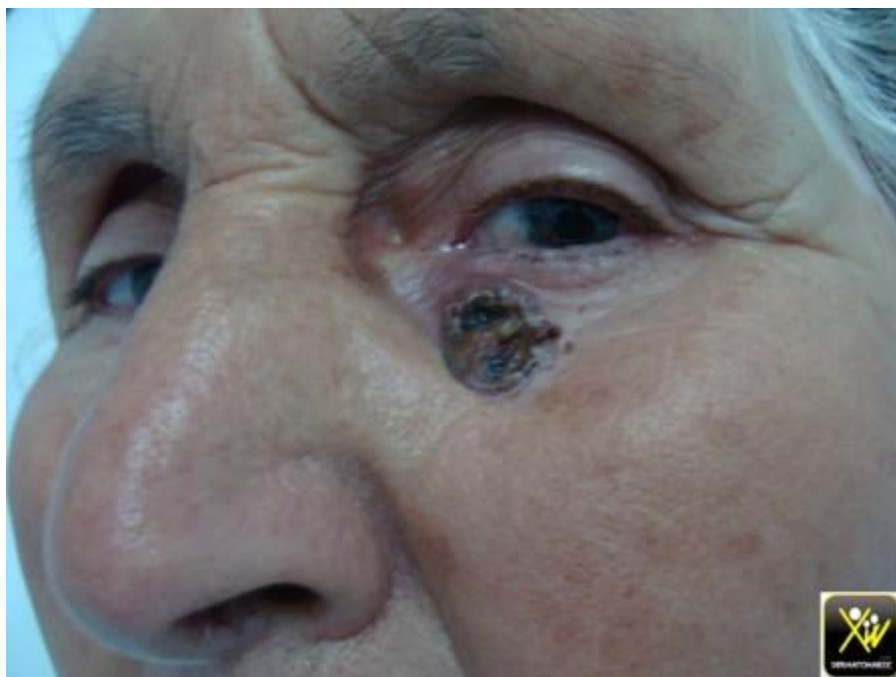

Qu'est ce que vous proposez pour ce carcinome basocellulaire type Ulcus roden de la paupière inférieure ?

Conduite pratique (Solution)

Une exérèse large et une réparation par un lambeau de glissement.

Le résultat après 15 jours est assez satisfaisant.

l'étude histologique de la pièce opératoire confirme le carcinome basocellulaire.



