

# Ulcérations muqueuses et uvéite antérieure à hypopion.

Ulcérations des muqueuses buccales et génitales chez une fillette associées à une uvéite antérieure à hypopion.



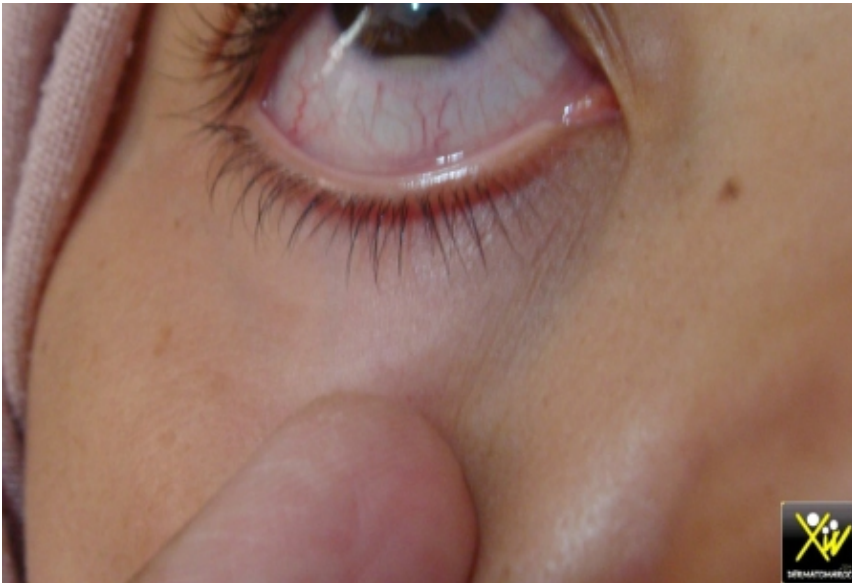

Uvéite antérieure à hypopion.



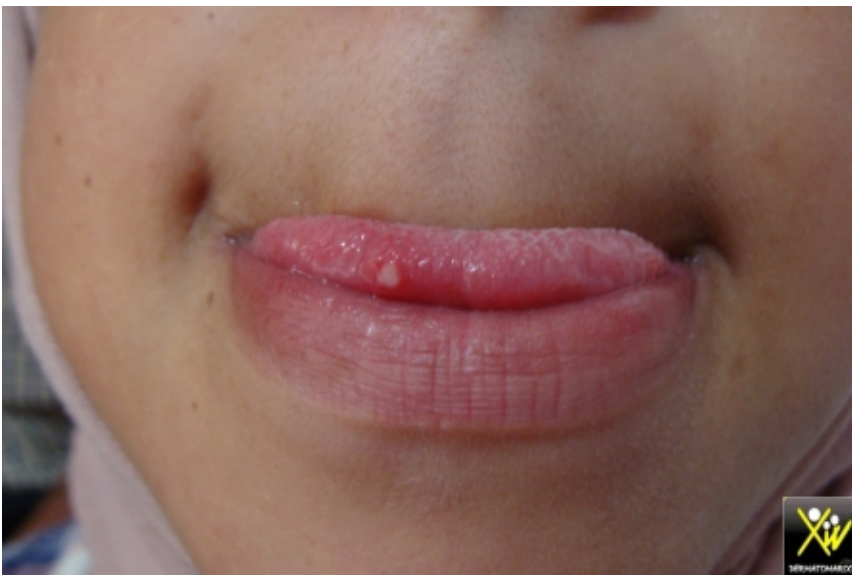

Ulcérations muqueuses buccales.

Un diagnostic à évoquer, lequel?

# **Conduite pratique (solution).**

Maladie de Behcet.