

# Ulcérations mortelles du nourrisson

Cette fillette est hospitalisée après automédication et aggravation des ulcérations



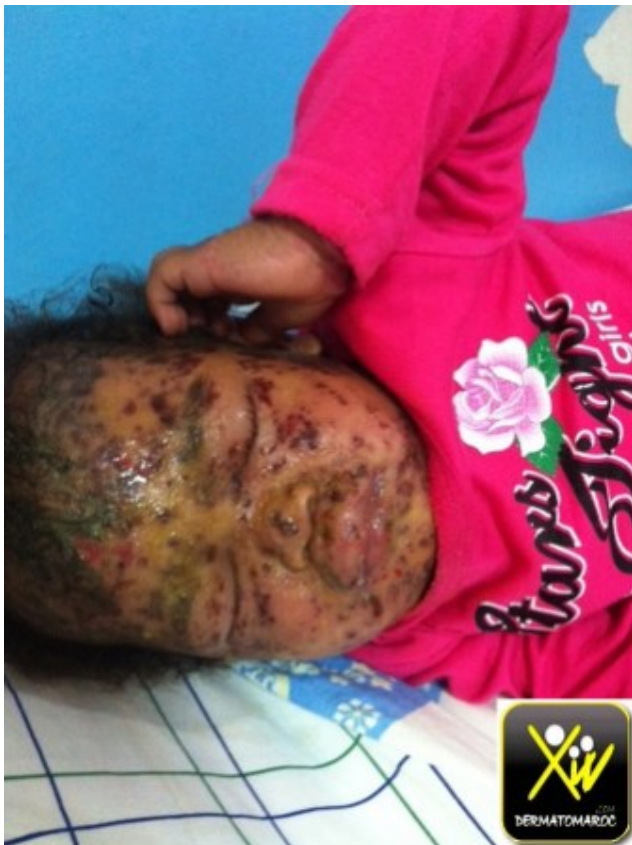

Ulcérations mortelles du nourrisson

necrotico hémorragiques diffuses qui sont associées à une atteinte muqueuse, une symptomatologie pulmonaire et meningitique.

Quel diagnostic faut il évoquer? et quel médicament fallait il éviter?

## Conduite pratique (solution)

La varicelle maligne

C'est une varicelle compliquée d'atteinte neurologique et pulmonaire.

Un Syndrome de Reye est à évoquer devant un dermatose virale aggravée après prise d'Aspirine.

Jamais d'acide acetyl salicylique devant une virose, le syndrome de Reye est en embuscade.