

Ulcérations Buccales



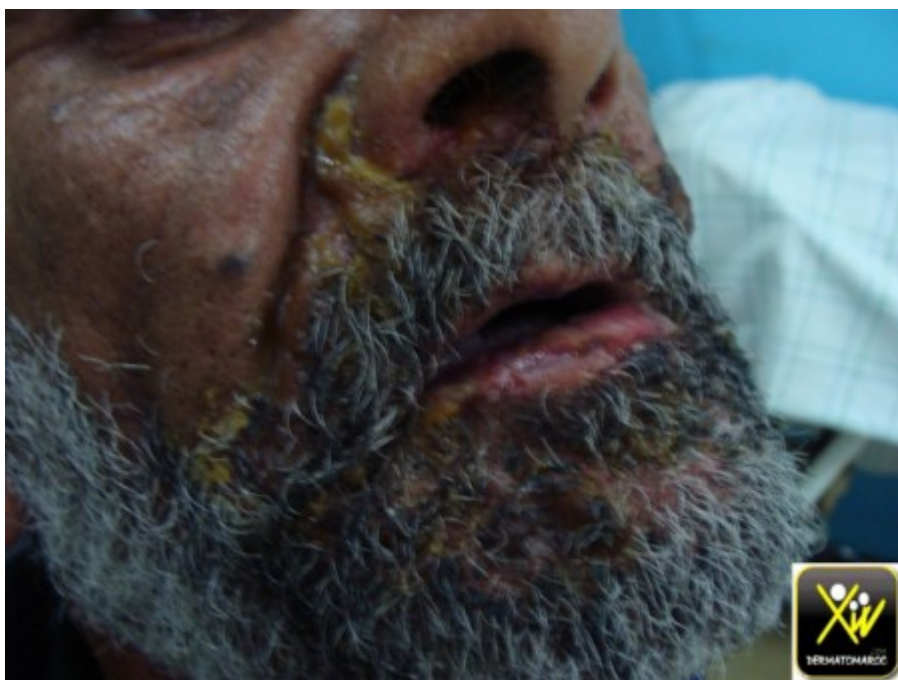

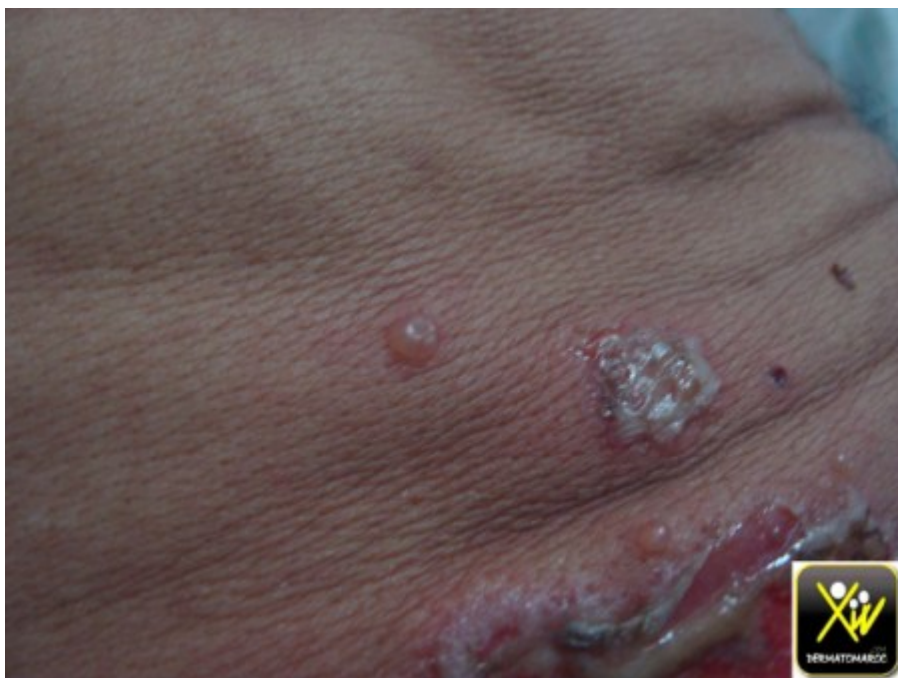

Ce patient consulte pour des ulcérations buccales chroniques et résistantes aux traitements classiques.

Récemment, elles se sont associées à des bulles qui se rompent rapidement et laissent place à de vastes exulcérations.

Quel diagnostic évoquer?

Conduite pratique (solution)

Pemphigus

La confirmation est histo-immunologique.

Le traitement est à base de corticoides per os.

Toute ulcération muqueuse qui ne guérit pas doit être biopsiée.