

Ulcération`a surveiller !



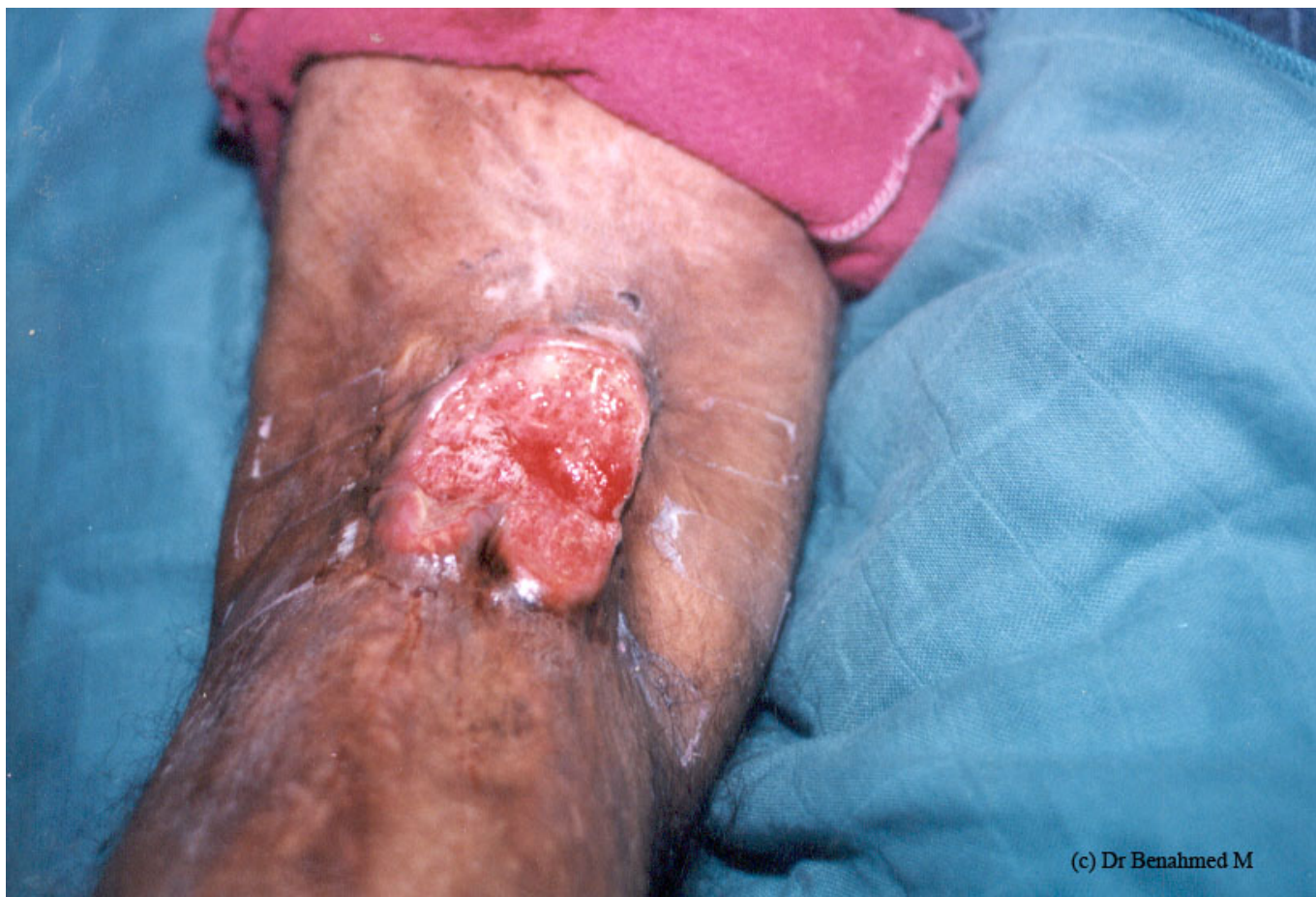

Suite à une brûlure il y a 13 ans, notre patient a gardé une bride chéloïdienne du creux poplité.

Il nous consulte, pour une ulcération apparue il y a une année, cette ulcération augmente de taille et saigne au moindre contact.

Quelle est votre conduite ?

Conduite pratique (Solution)

Epithélioma spinocellulaire

es biopsies multiples et profondes ont permis le diagnostic de cet épithélioma spinocellulaire. Le traitement est chirurgicale carcinologique.

Bien se rappeler des cicatrices susceptibles de dégénérer et

qu'il faut toujours surveiller, biopsier et rebiopsier au moindre doute.