

# Ulcération unguéale

Que faire devant cette Ulcération unguéale?



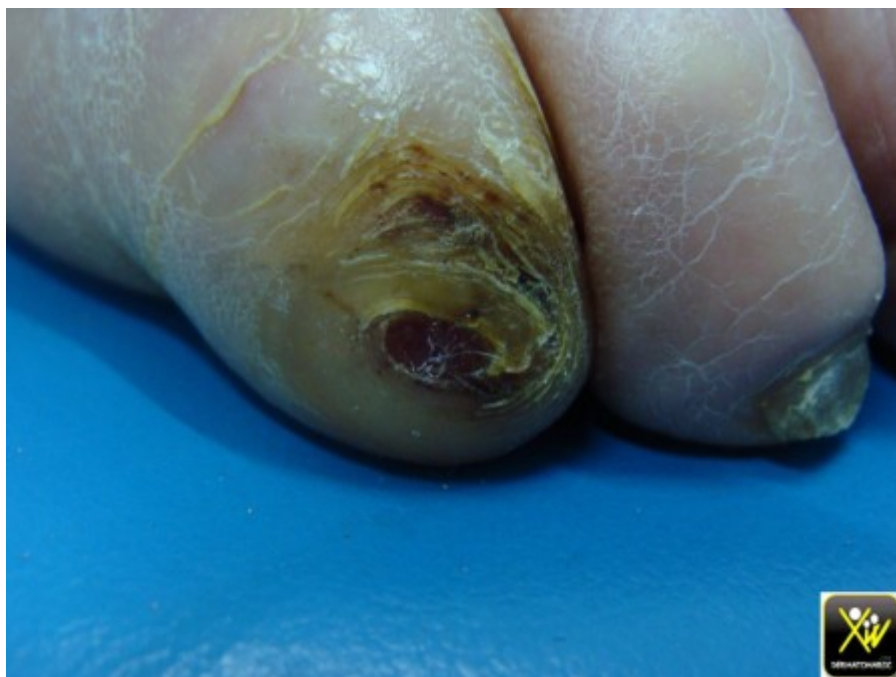

## Conduite pratique (solution)

Biopsie exérèse.



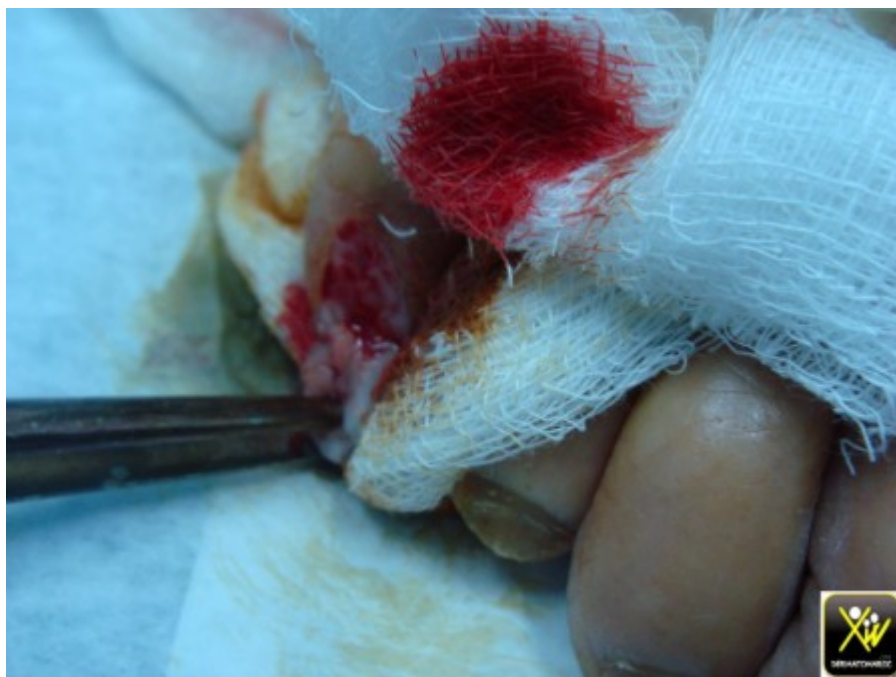

la suspicion de carcinome épidermoïde doit toujours être la

hantise du praticien. Dans ce cas, l'examen histologique de la pièce opératoire a confirmé l'origine mycosique de cette atteinte, et a exclu l'origine néoplasique.