

# Ulcération nasale



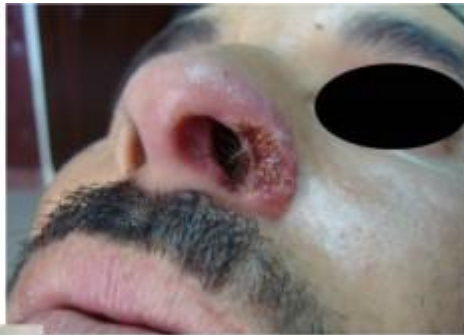

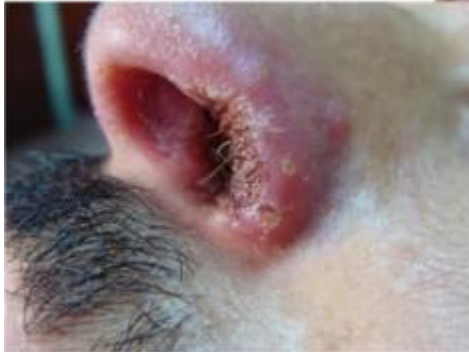

Voici une ulcération de l'aile du nez que le patient jeune, non fumeur, en bon état général refuse de biopsier. à quoi vous pensez?