

Tumeurs végétantes.

Ce patient consulte pour des tumeurs végétantes inguino pubiennes. L'examen trouve en plus



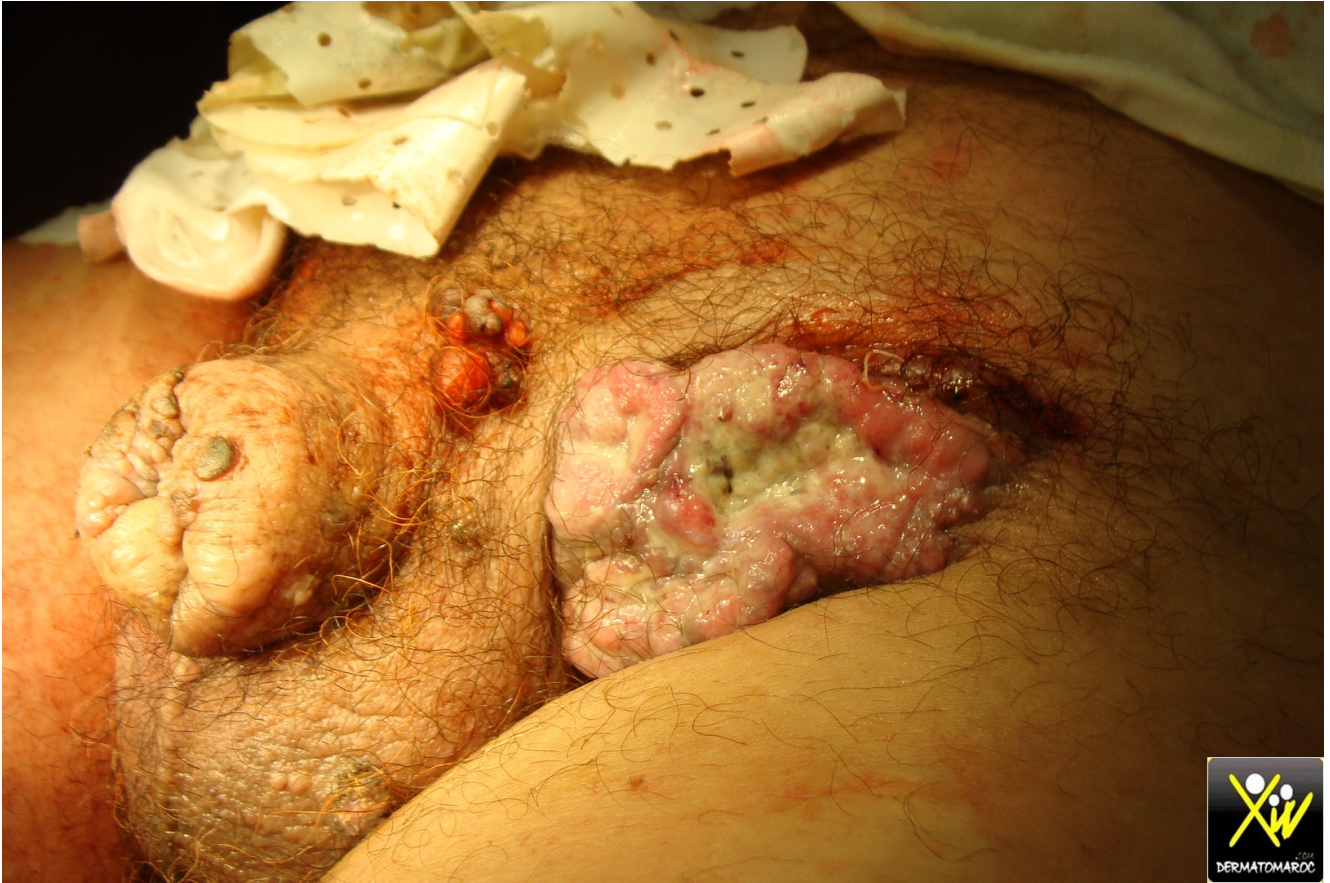

des plaques indurées et blanchâtres du gland, que le patient reconnaît et pour lesquelles il n'a jamais consulté; ces plaques sclérotiques sont recouvertes de tumeurs.

A quoi vous pensez?

Comment confirmer?

Quel est le diagnostic de ces plaques sclérotiques du gland?

Conduite pratique (solution).

Carcinome épidermoïde.

Biopsie pour étude anapath.

Lichen scléro atrophique.

