

Tumeurs de l'enfant



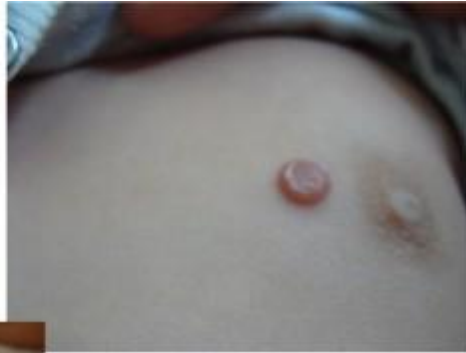

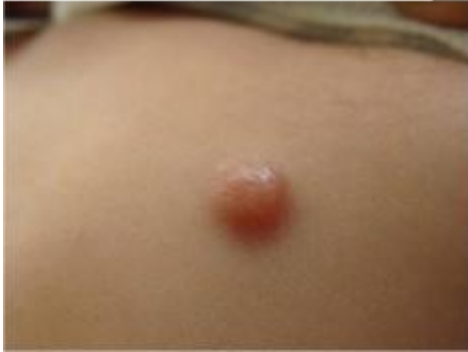

Cet enfant en bonne santé âgé de 3 ans présente 2 lésions papulo nodulaires du tronc; l'une rappelle le molluscum contagiosum ar sa dépression centrale, l'autre pleine fait craindre une manifestations cutanées des leucémies entre autre. faut il être uniciste et les cureter ou craindre le pire et les biopsier. La NFS est normale. Les tumeurs de l'enfant donnent du frisson au dos.