

Tumeur rénitente du pied.

Ce patient consulte pour une Tumeur rénitente du pied.



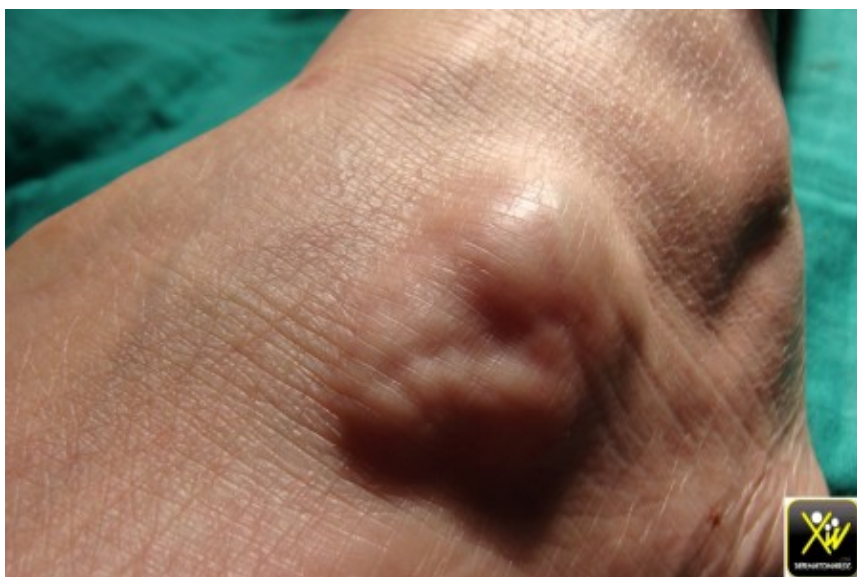

Tumeur rénitente du pied.

Quel est votre diagnostic et votre traitement?

Conduite pratique (solution)

Kyste synovial.

Réssection chirurgicale complète suivie d'IIL de corticoïde après cicatrisation. Les récurrences sont fréquentes.





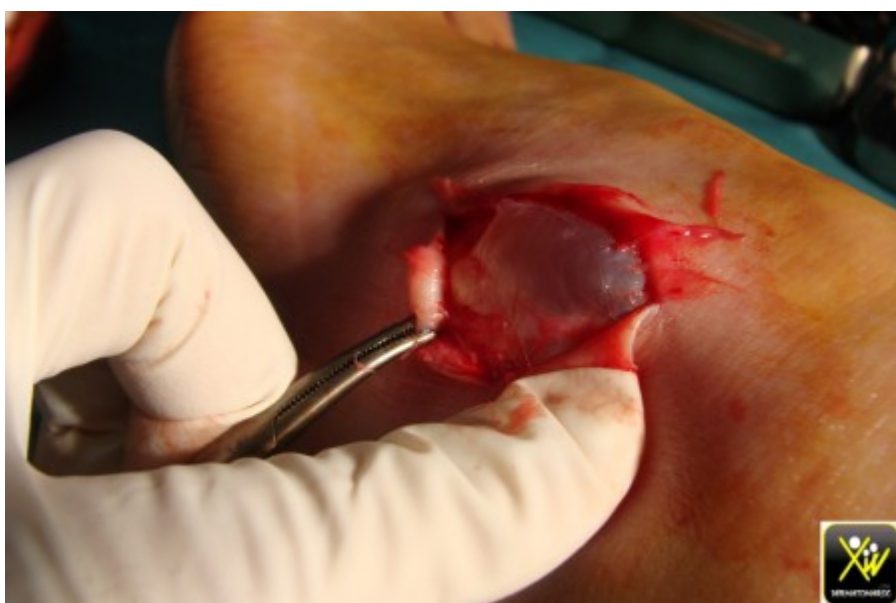

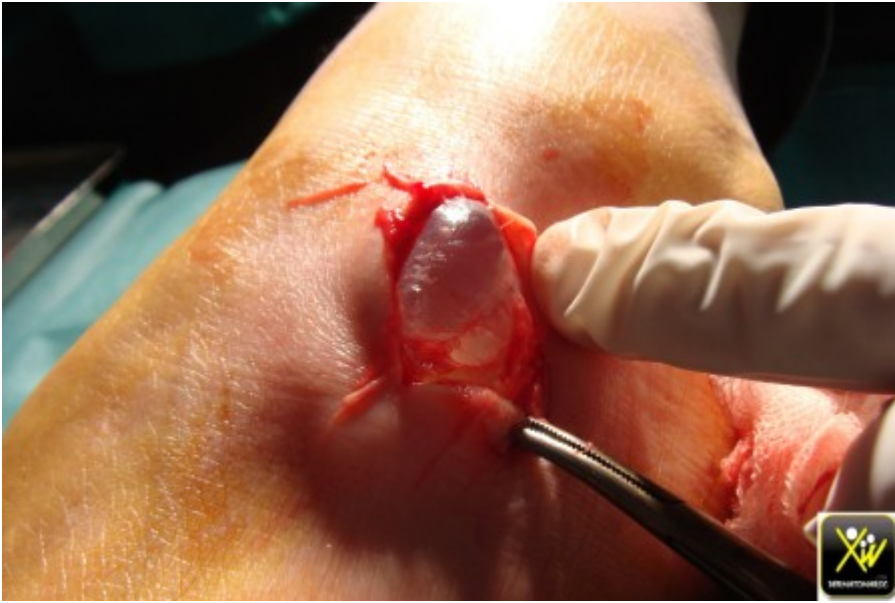

.