

Tumeur plantaire avec sécrétion de grains noirâtres.

Cette jeune fille habitant à la campagne consulte pour une Tumeur plantaire avec sécrétion de grains noirâtres et jaunâtres visibles à l'œil nu.



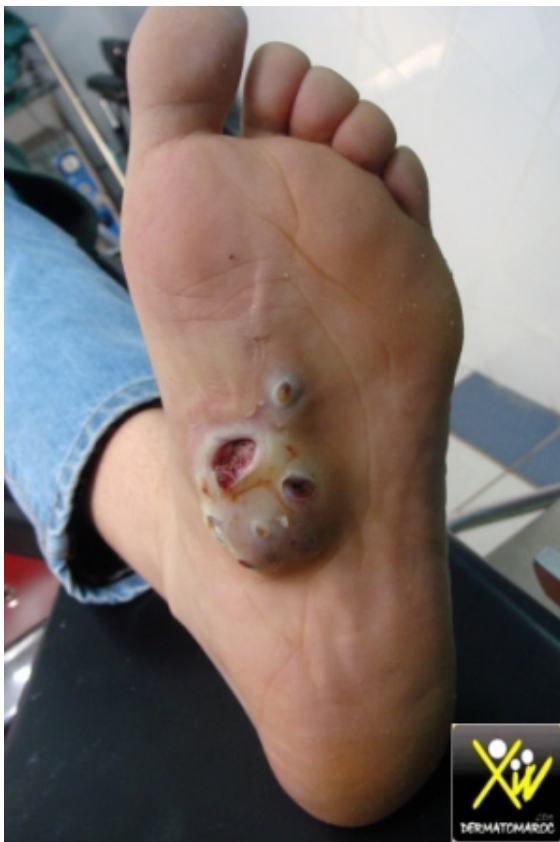

Tumeur plantaire avec
sécrétion de grains
noirâtres.





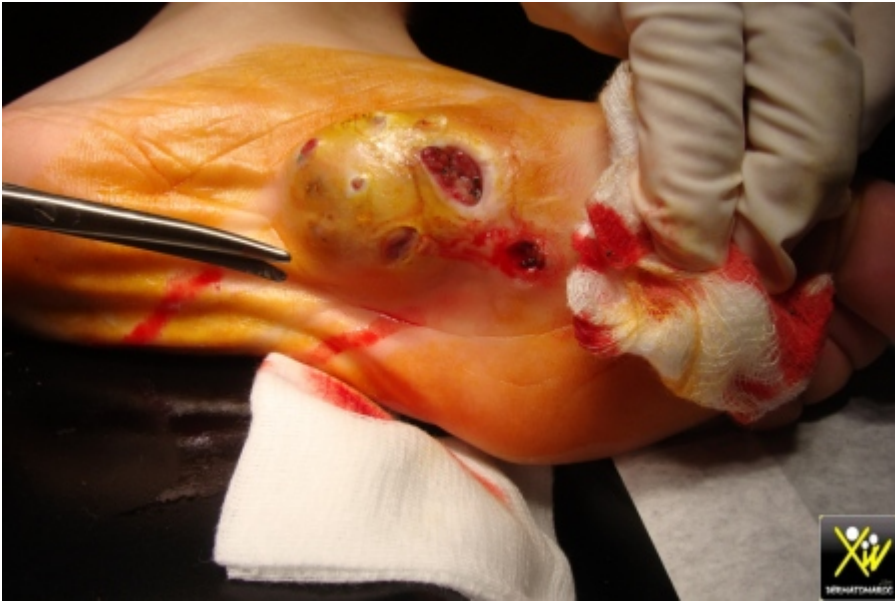

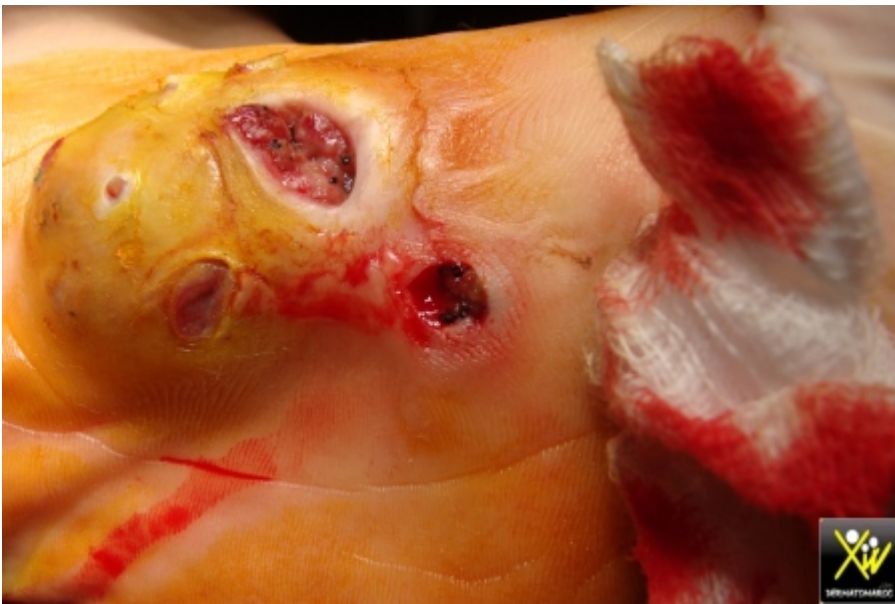

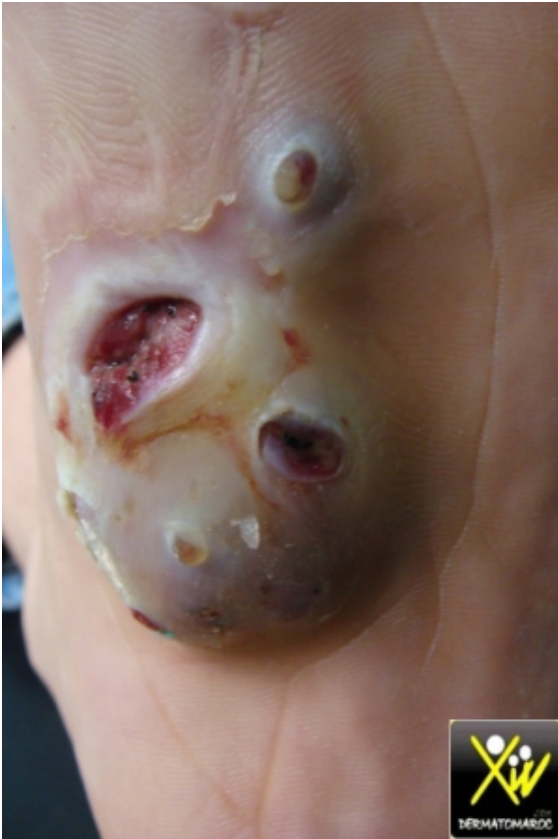

Tumeur plantaire avec
sécrétion de grains
noirâtres.





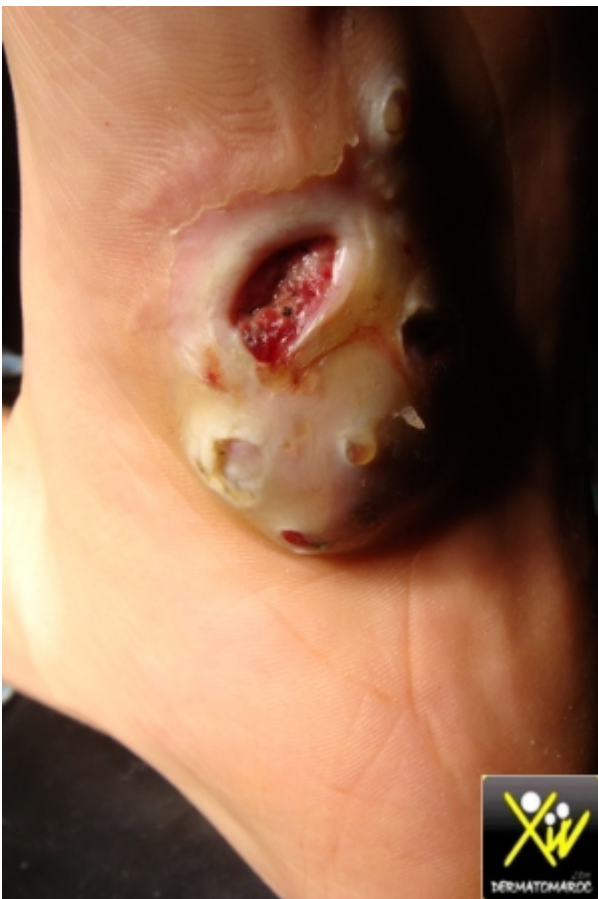

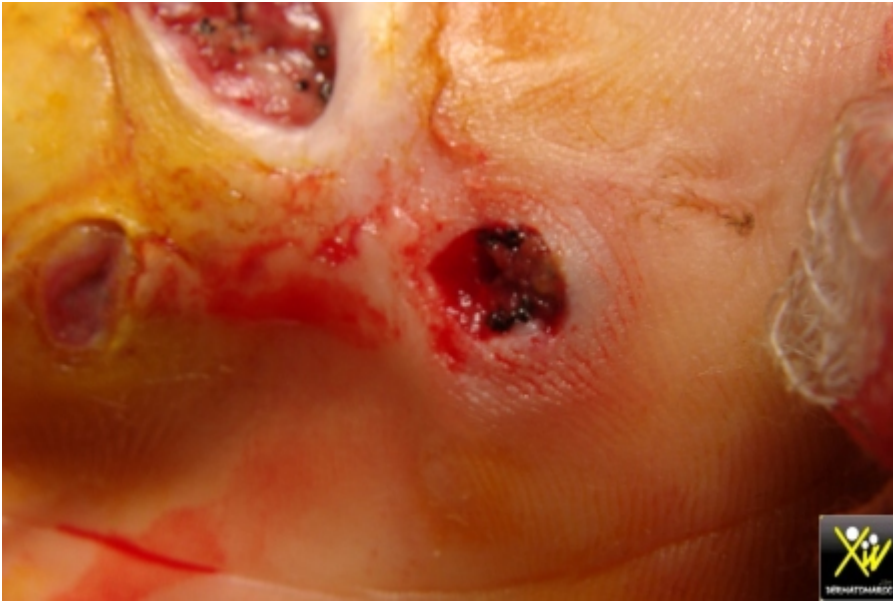

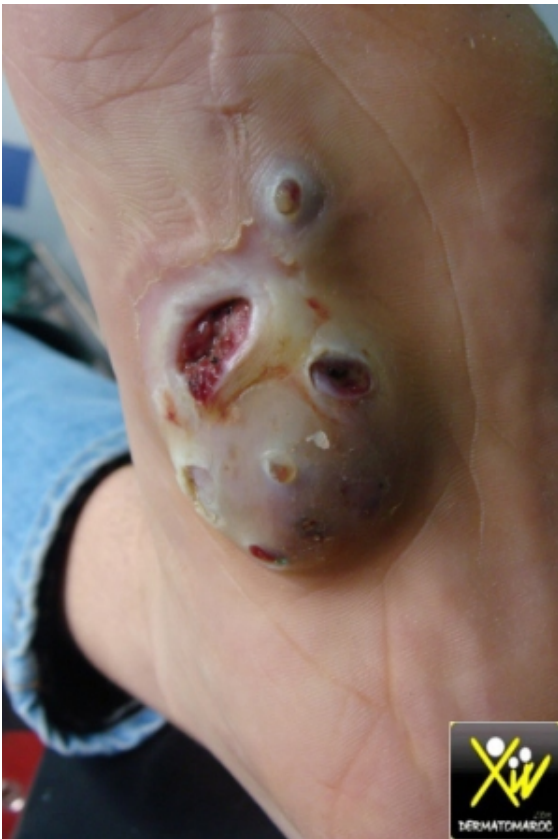

Tumeur plantaire avec
sécrétion de grains
noirâtres.

Quel est le diagnostic le plus probable?

Conduite pratique (solution).

Pied de Madura.

Une double biopsie a été faite pour histologie et recherche fongique, malheureusement, les résultats étaient non spécifiques.

Traitement de longue durée à base d'itraconazol sans grand résultat, souvent associé à un acte chirurgical.