

# Tumeur palpébrale

Cet homme consulte pour une Tumeur palpébrale apparue de novo, et



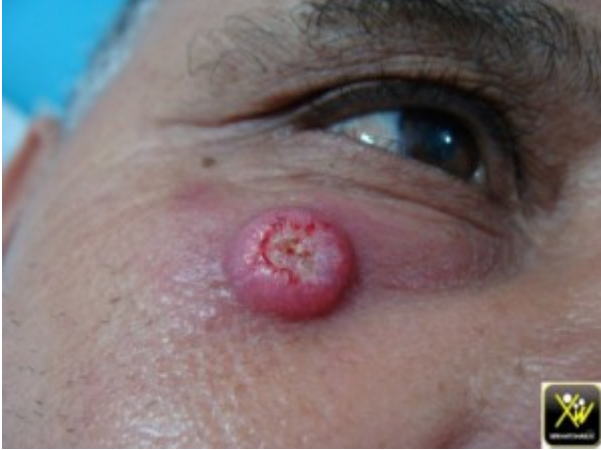

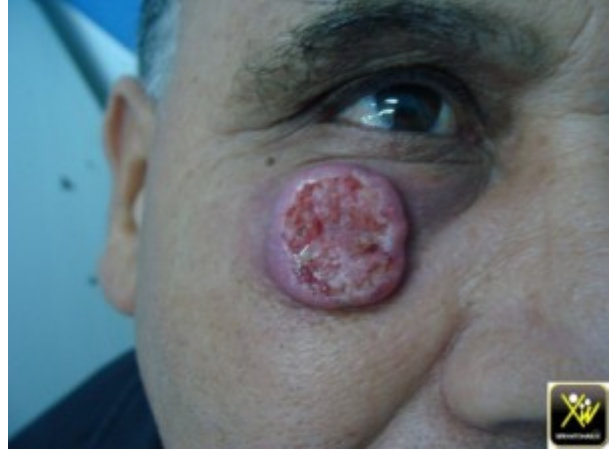

qui augmente rapidement de volume, fait documente quand le patient a été perdu de vue pendant un mois.

quel est votre diagnostic et votre conduite thérapeutique?

## Conduite pratique(solution)

Keratoacanthome

Devant la peur d'une évolution carcinomateuse, une exérèse réparation par lambeau de glissement a été pratiquée. La confirmation du diagnostic a été faite par l'étude histologique de la pièce opératoire. La rançon cicatricielle est satisfaisante.

