

Tumeur ferme du nez.

Cette jeune fille consulte pour une Tumeur ferme de la pointe du nez,





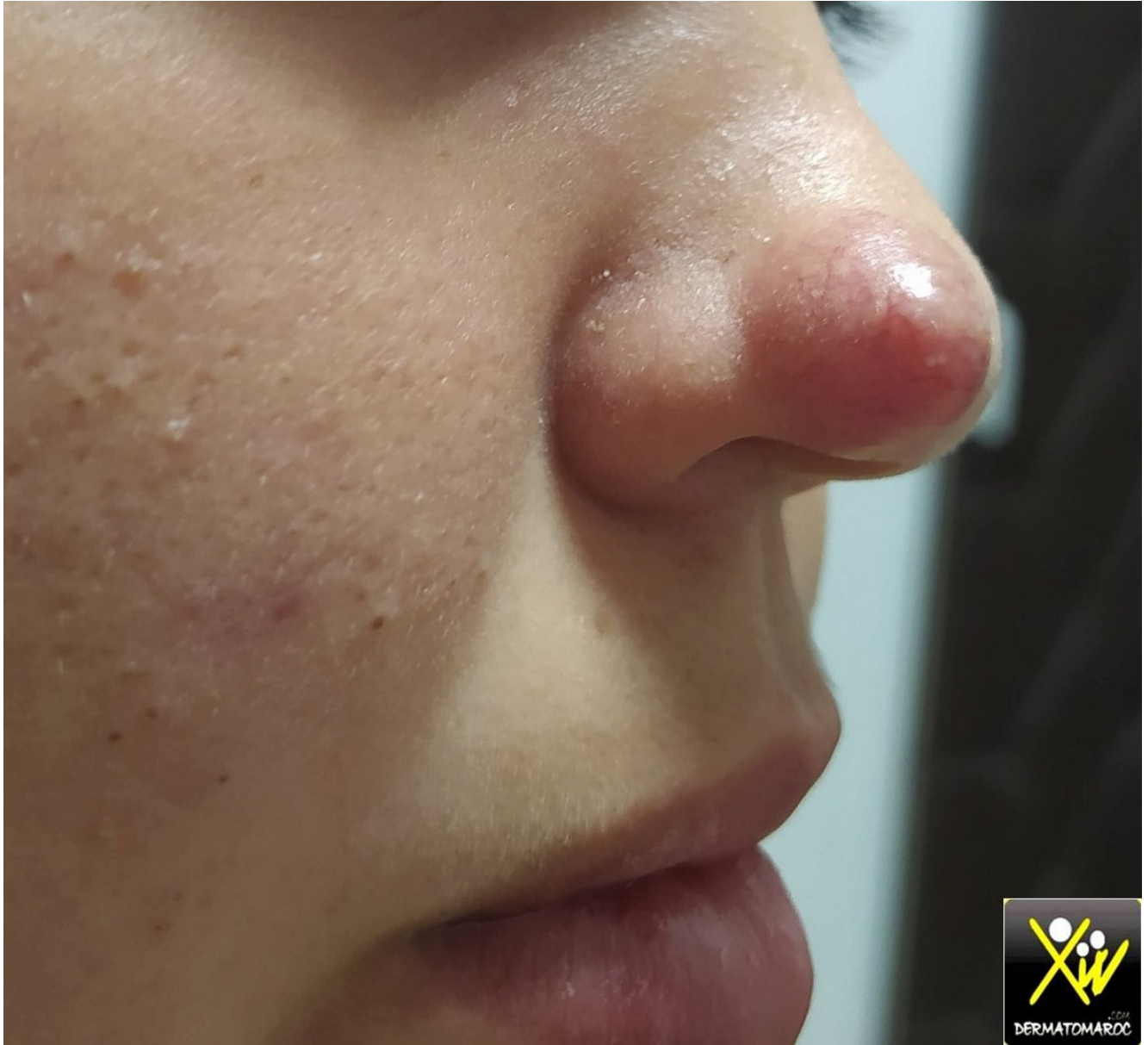

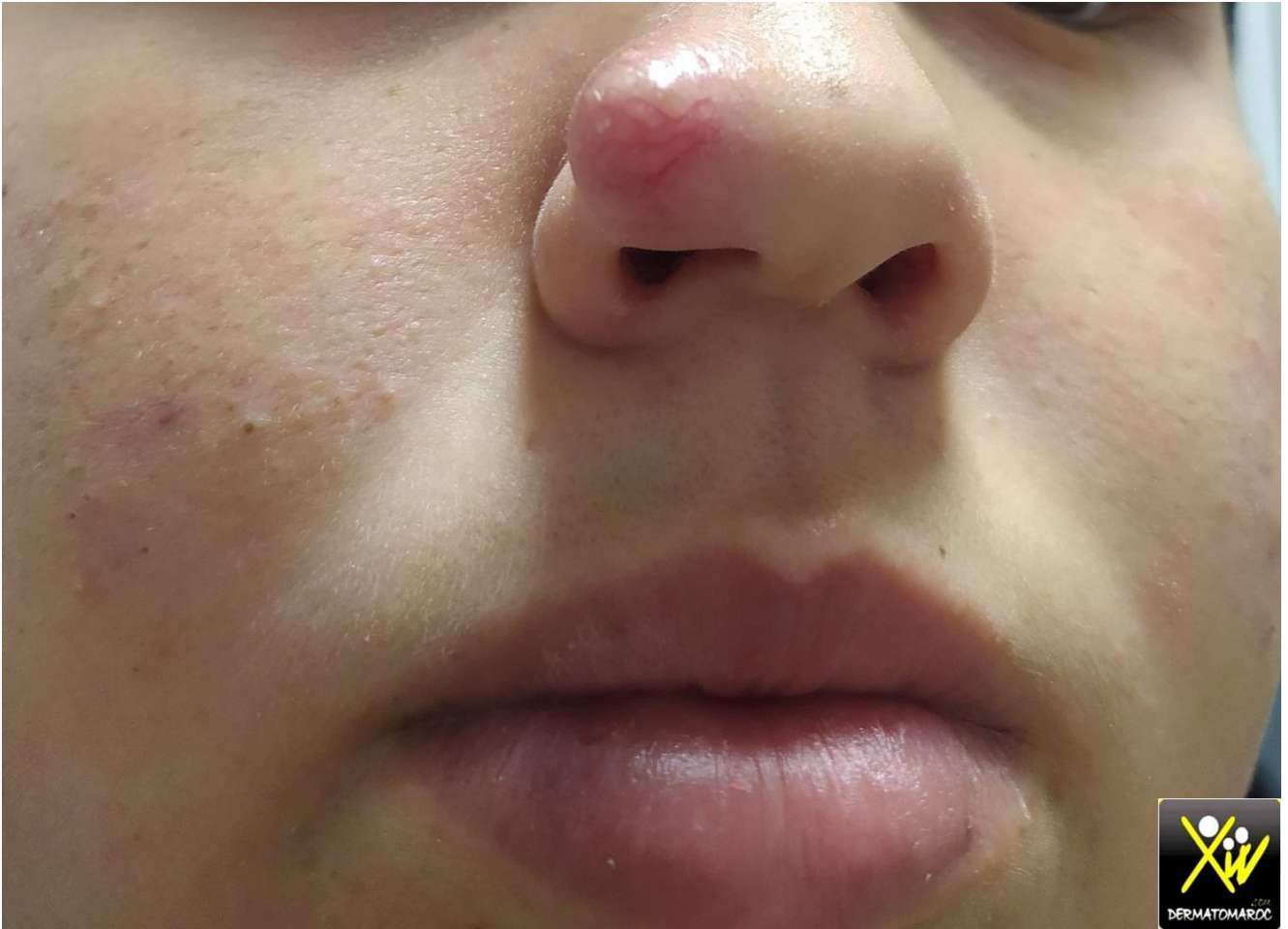

Cette tumeur complexe énormément la fillette.

Que proposez?

Cas de Dr Begdori mehdi, ORL, Tetouan, Secteur privé.

Une exérèse chirurgicale suivie d'une étude anatomopathologique.



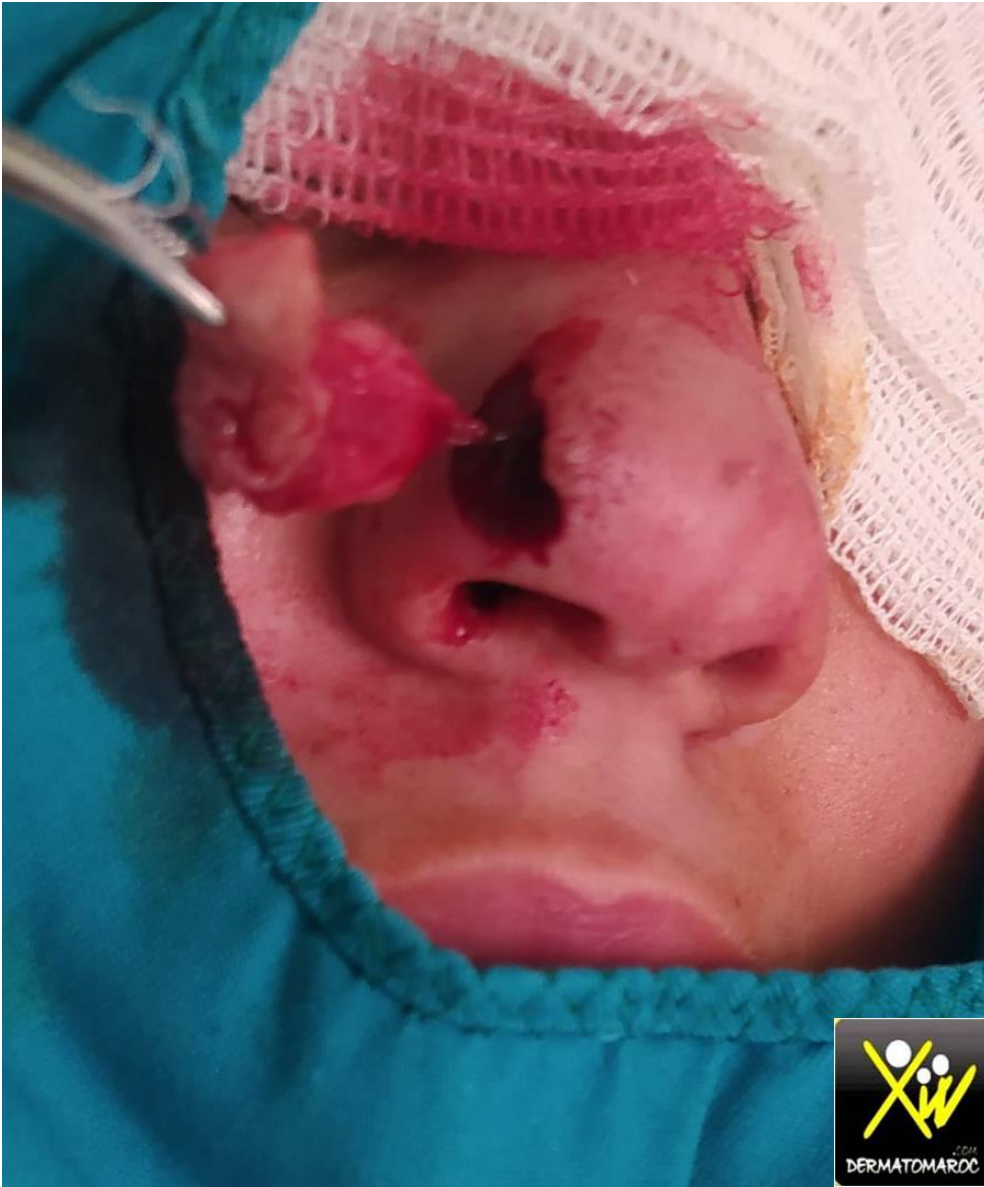

Tumeur extirpable en bloc



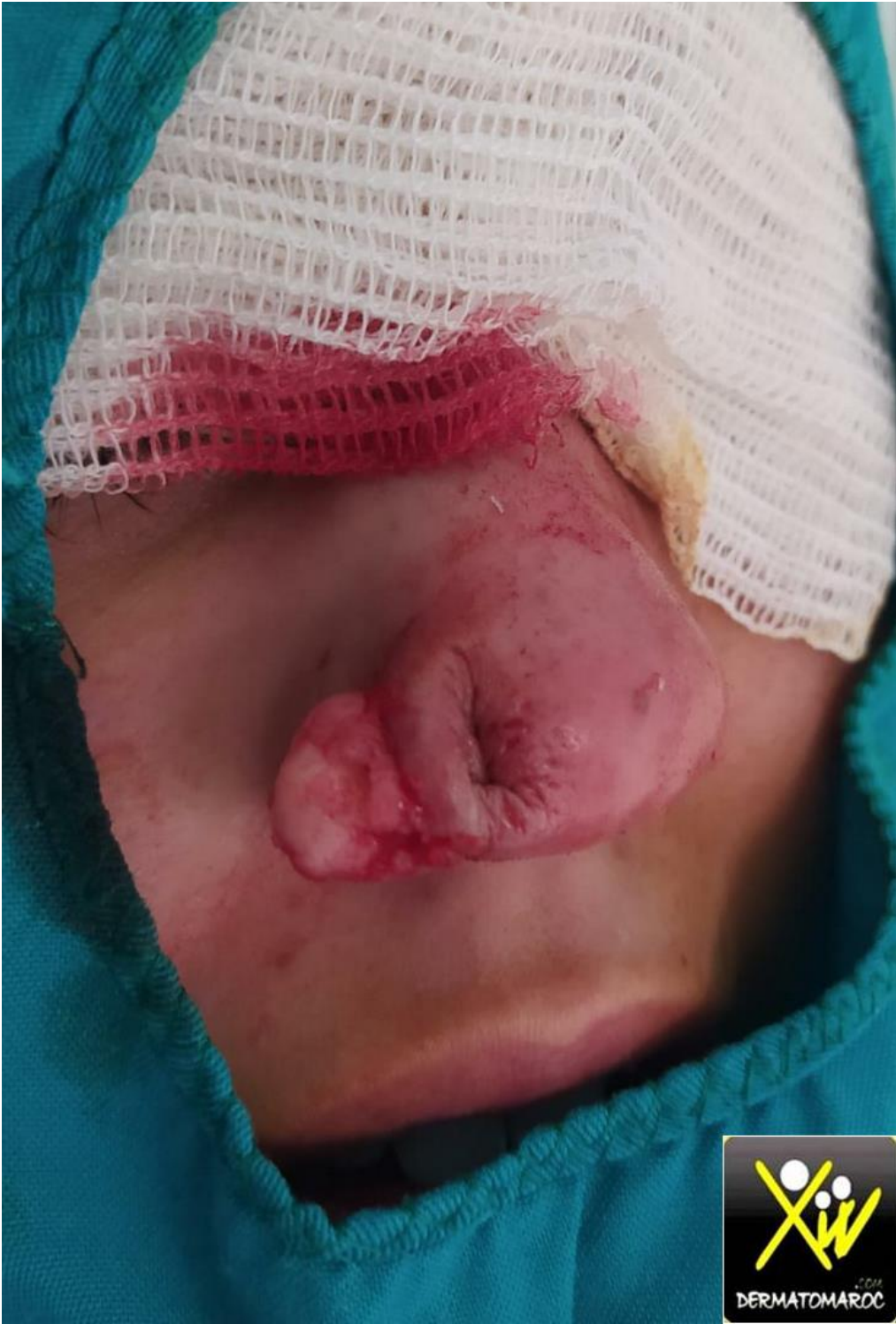

Excès de peau.





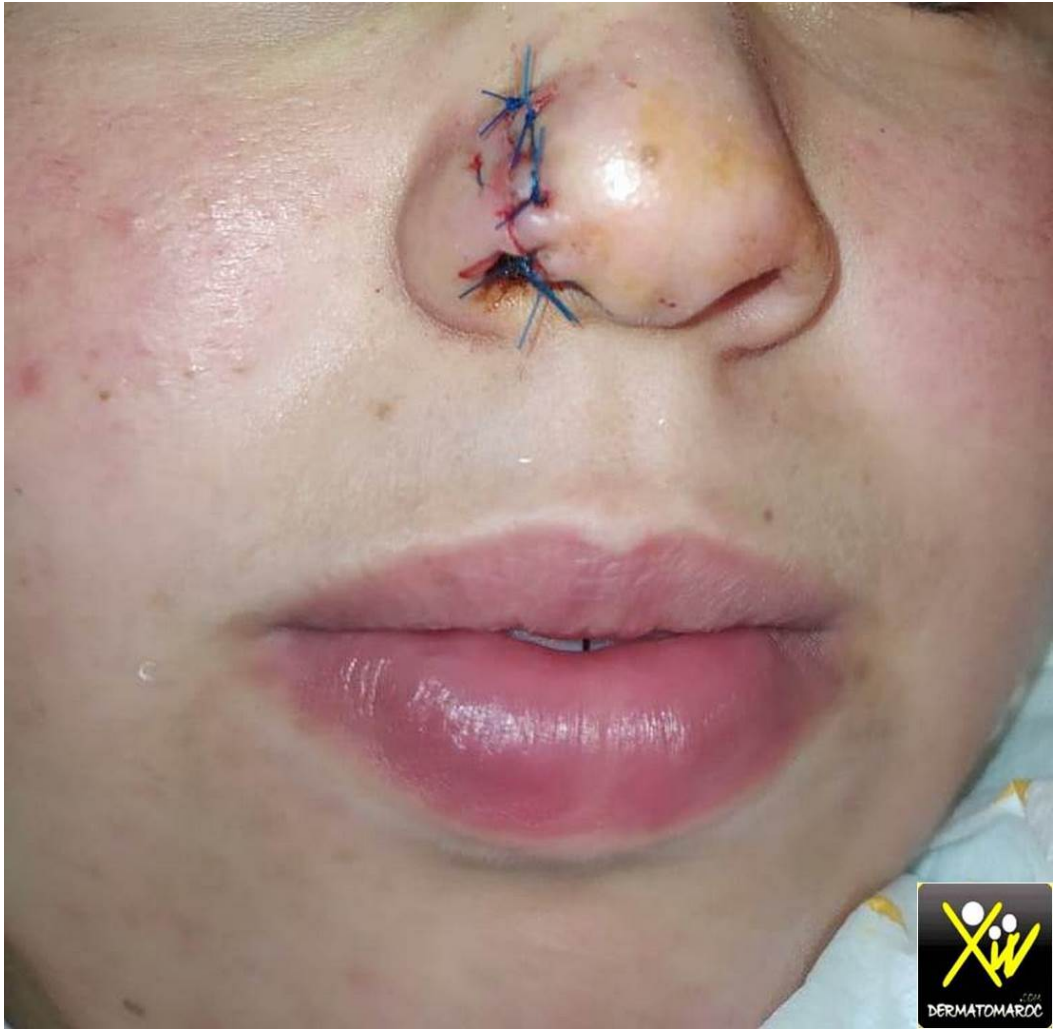

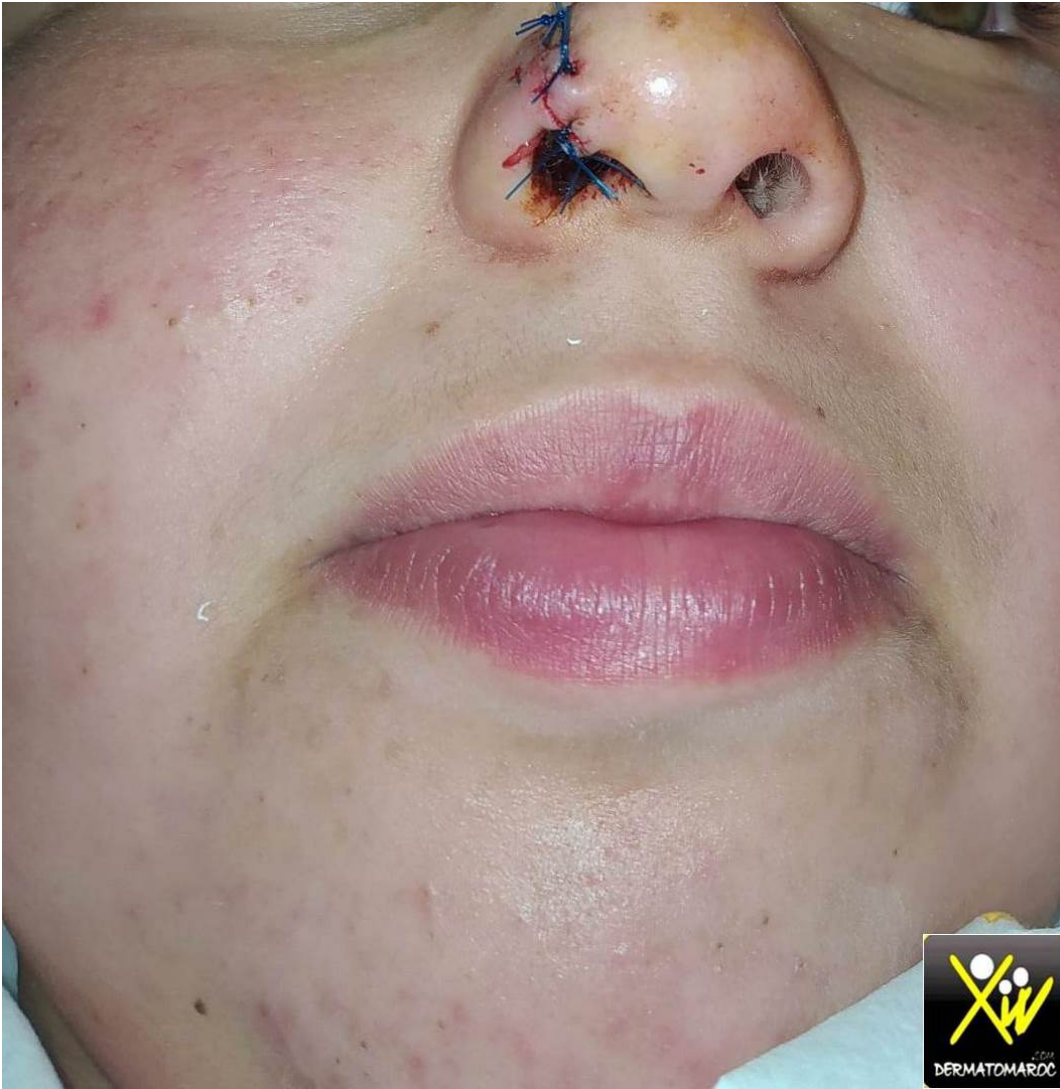

Suture simple en fuseau.

C'est un adénome pléomorphe cutané, qui est une tumeur bénigne constituée de glandes salivaires ectopiques dans ce cas

Sexe :
Date de prélèvement : 18/03/2021
Date de réponse : 20/03/2021

Date de réception : 18/03/2021
Préscripteur : Dr. BAGDOURI /

NATURE DU PRELEVEMENT

Biopsie exérèse

RENSEIGNEMENTS CLINIQUES

15 ans, tumeur sous cutanée de la pointe du nez.

Il est parvenu un fragment cutané mesurant 2 x 1,5 x 1,2 cm. A la coupe, présence d'une lésion nodulaire, finement encapsulée mesurant 1,3 x 0,9 x 0,8 cm. Elle est de couleur blanche et de consistance ferme. Elle est située à 0,3 cm de la limite latérale la plus proche et à 0,4 cm de la limite profonde.

L'examen histologique des nombreux prélèvements réalisés au niveau du nodule sus-décrit, montre une prolifération tumorale bénigne. Elle est faite d'un stroma chondro-myxoïde très abondant renfermant des structures glandulaires faites de cellules épithéliales indemnes d'atypies cytonucléaires. Le revêtement épithéliale de surface est régulier.

Absence de signes histologiques de malignités.

Les limites d'exérèse passent en tissu sain. La limite latérale la plus proche reste à 0,3 cm et la limite profonde reste à 0,4 cm.

CONCLUSION:

- Aspect morphologique compatible avec un adénome pléomorphe de la peau (syringome chondroïde) d'exérèse complète.
- Absence de signes histologiques de malignité.

Signé : Fatima NACHITE

Dr. Fatima NACHITE
Médecin Spécialiste en Anatomie Pathologie
centre de Pathologie du Nord
Avenue Mauritanie - Tétouan

Page 1/1

شارع موريتانيا إقامة سنا، رقم 34 شقة رقم 1 الطابق 1 : تطوان
Avenue Mauritanie Rés Samia N° 34 Appt N°1, 1^{er} étage, Tétouan
Tél : 05 39 70 19 39. E-mail : centredepathologiedunord@gmail.com
Patente : 8000/2019/26560. IF : 39402206. ICE : 002368477000020



Cas de Dr Begdori mehdi, ORL, Tetouan, Secteur privé.