

Tuméfaction phalangienne



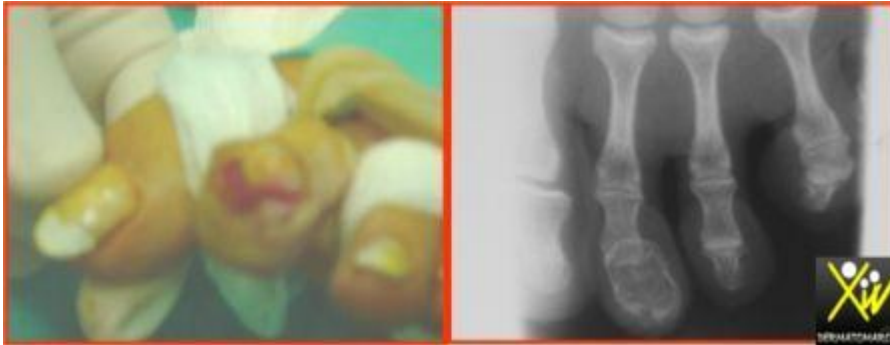

Mme Jazia, 39 ans, consulte pour une tuméfaction non douloureuse de la dernière phalange du 2ème orteil apparue depuis 1 an, conduisant à une destruction unguéale. Voir cliché ci-joint.

A quoi pensez-vous ?

Conduite pratique (Solution)

- ENCHONDROME (Tumeur cartilagineuse bénigne)
 - Déformation digitale avec fracture pathologique et dystrophie unguéale
 - Peut être Solitaire ou multiple « syndrome Mafucci-Kast »
 - Diagnostic radiologique : géode intra-osseuse
 - Macroscopie : cartilage hyalin, blanc nacré

Pr S.Chiheb

