

Tuméfaction de l'ongle



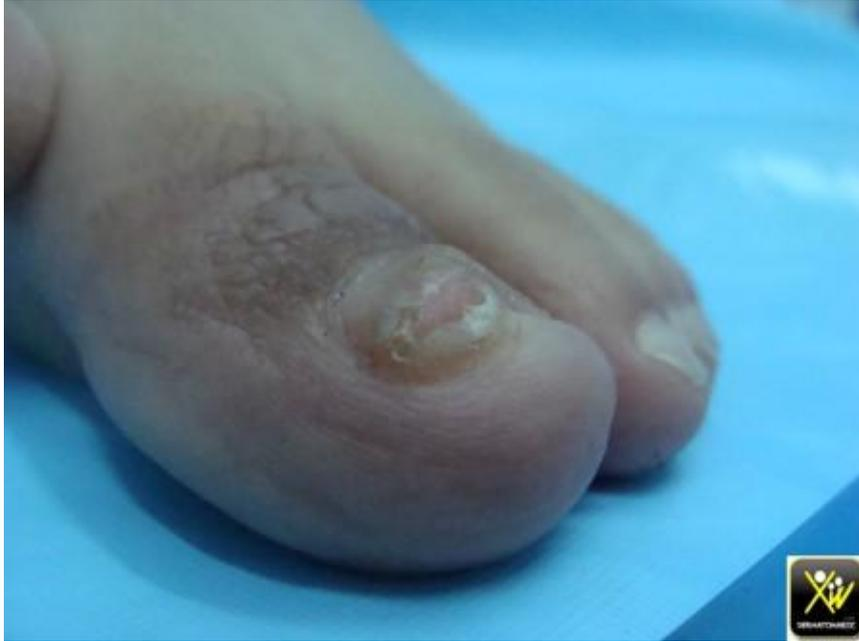

Tuméfaction de l'ongle

Ce patient consulte pour une tuméfaction du gros orteil, apparue récemment sans notion de traumatisme, sans douleur ni autre signe associé.

Quoi demander et que faire?

Conduite pratique (Solution)

Chondrome sous unguéal
une radio
énucléation chirurgicale
et confirmation histologique.

