

Tuméfaction blanchâtre



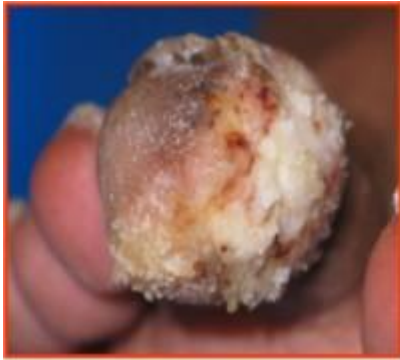

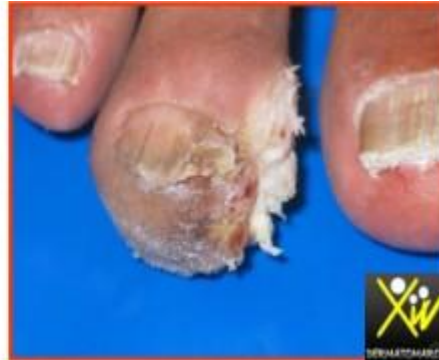

Mr. Bouali, 49 ans, Fellah, consulte pour une tuméfaction blanchâtre du bord latéral du 2ème orteil apparue il y a 2 ans
La biopsie montre une Hyperplasie pseudo-épithéliomateuse
Quelle est votre conduite ?

Conduite pratique (Solution)

CARCINOME VERRUQUEUX

Refaire une seconde biopsie, profonde et large si persiste un doute

Variété histologique rare du carcinome spino-cellulaire, exceptionnelle en sous unguéal Facteurs favorisants : microtraumatisme, inflammation chronique, HPV.

Pr S.Chiheb



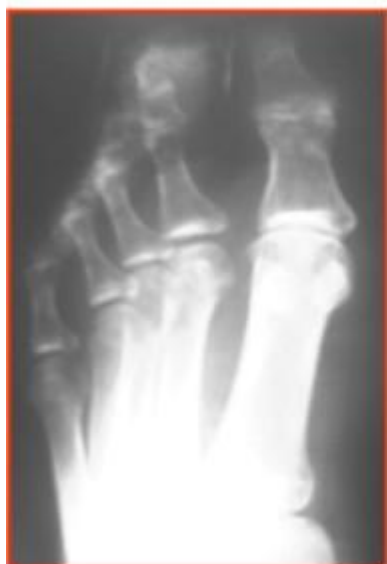

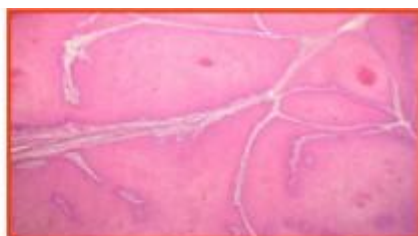

Prolifération carcinomateuse



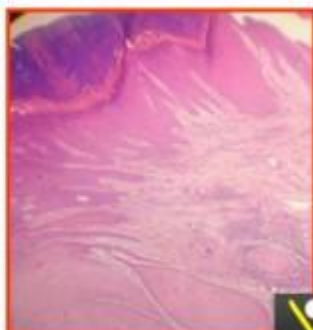

Transition entre épiderme hyperplasique et prolifération carcinomateuse

