

# Traumatisme unguéale

Cette homme consulte pour un traumatisme unguéale



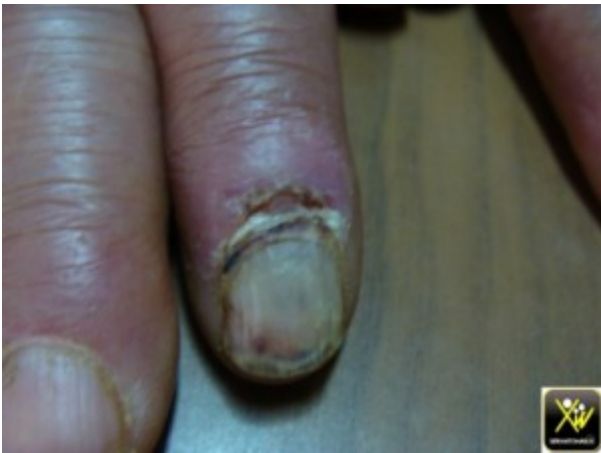

dont il ne s'est rendu compte qu'après infection et fistulisation.

L'examen retrouve une tumefaction nasale, et d'autres



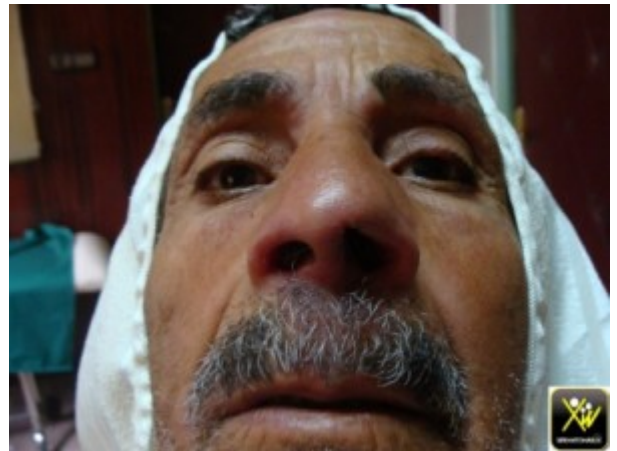

palmaires.



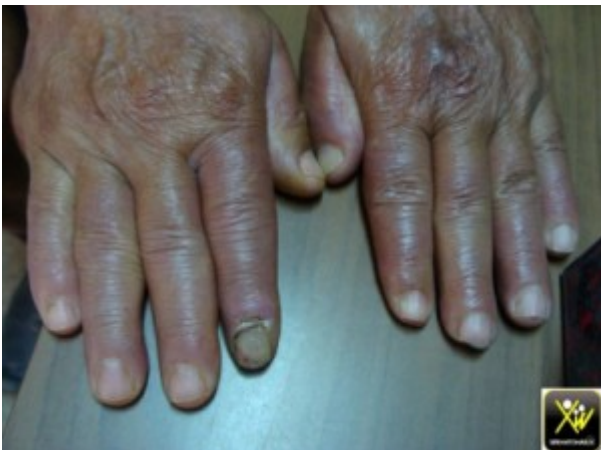

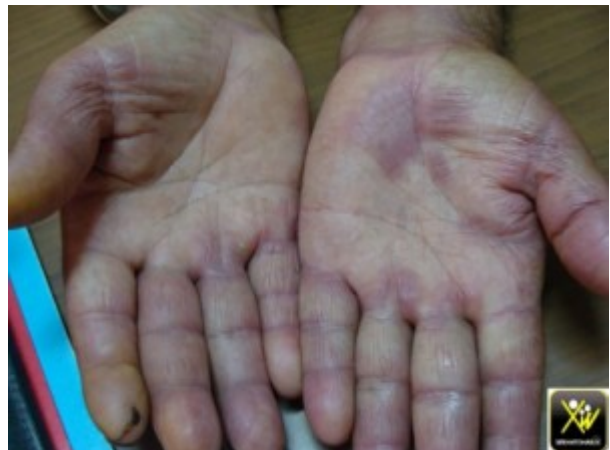

Quel signe rechercher pour le diagnostic?

## **Conduite pratique (solution)**

Lèpre

C'est une urgence diagnostic.

Rechercher la perte de sensibilité qui peut exposer le patient a des accidents plus graves.

La confirmation est bactériologique et histologique, la classification est indispensable pour le traitement et le suivi.