

# Plaques infiltrées



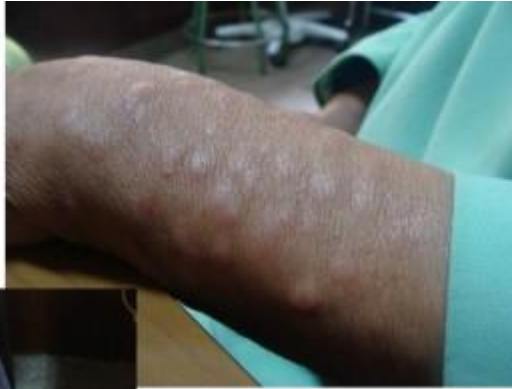

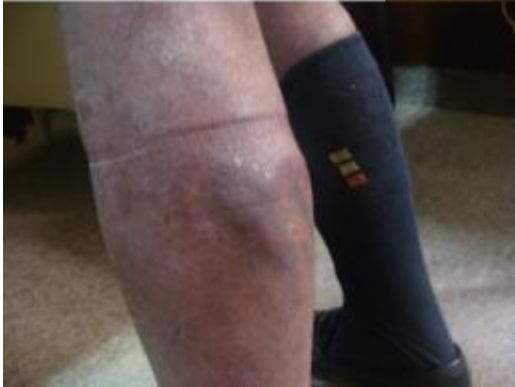

Un homme de 70 ans consulte pour des Plaques et des lésions nodulaires et infiltrées des membres;

à quoi vous pensez et que faire?

## Conduite pratique (Solution)

Lymphome cutané ( syndrome de Sezary)

confirmation par des biopsies cutanées et par la NFS