

Papules prurigineuses



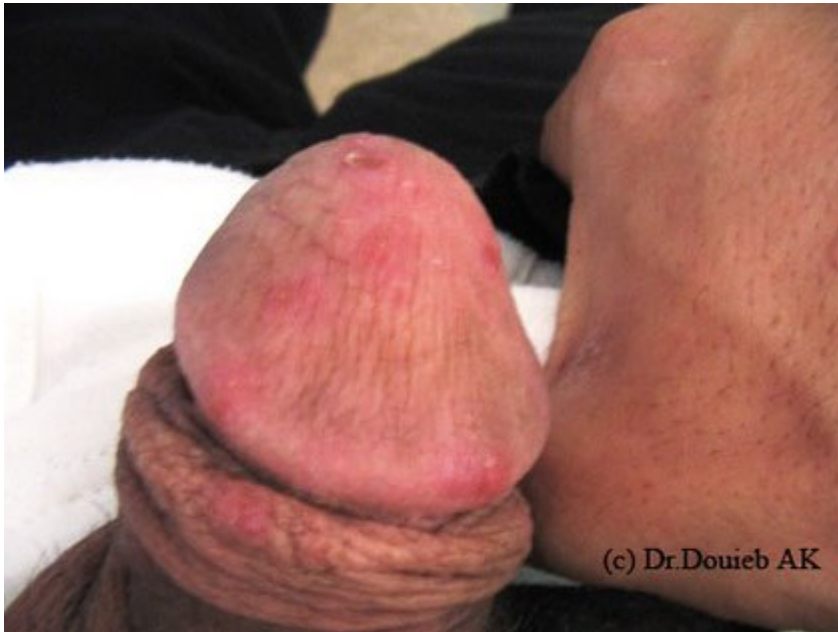

Un homme consulte pour des papules très prurigineuses du gland, le reste de l'examen dermatologique trouve quelques lésions discrètes des mains .

Conduite pratique (Solution)

Gale

Traiter l'individu et son entourage par un antiscabieux.

Décontaminer le linge par lavage et ou poudre insecticide.

Si les nodules persistent après une semaine, un dermocorticoïde peut être prescrit.

Penser à rechercher une infection sexuellement transmissible.