

Syndrome cutanéomuqueux fébrile

Cet enfant consulte pour une fièvre inexplicquée et résistante aux différents antibiotiques prescrits.

l'examen trouve une éruption cutanée associée a des oedemes des extrémités, une conjonctivite,



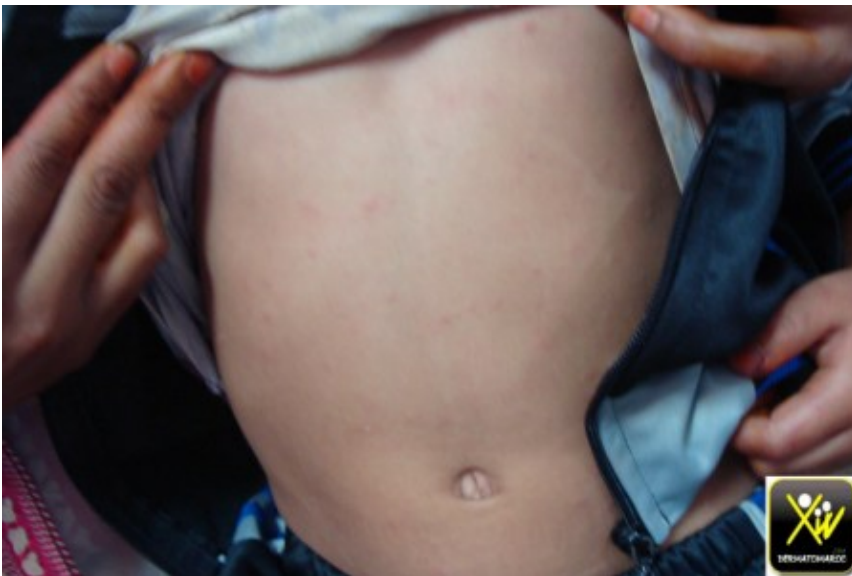

Syndrome cutanéomuqueux fébrile





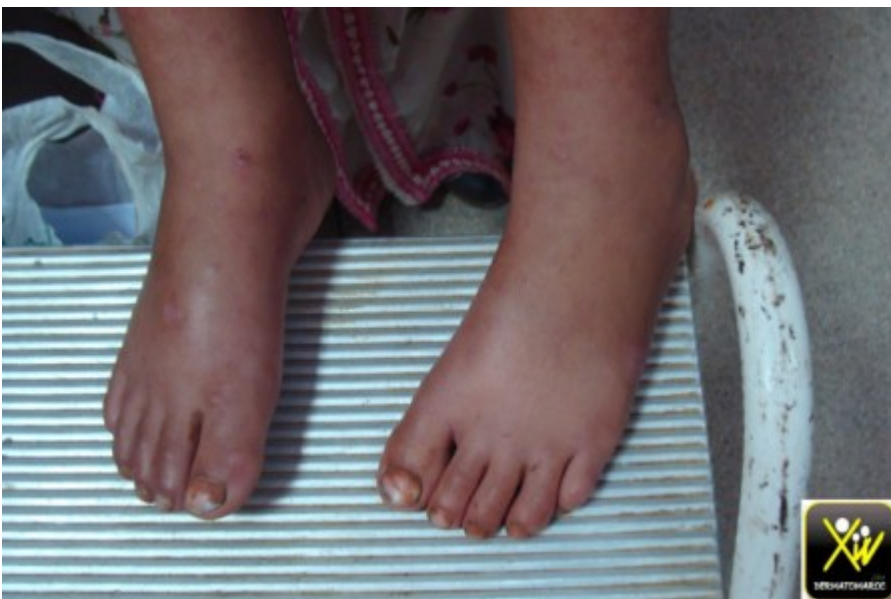

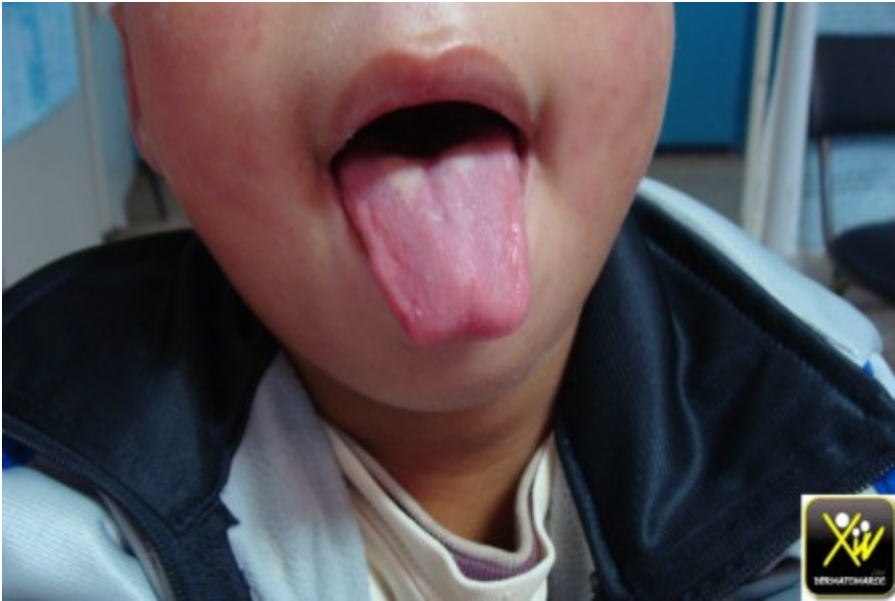

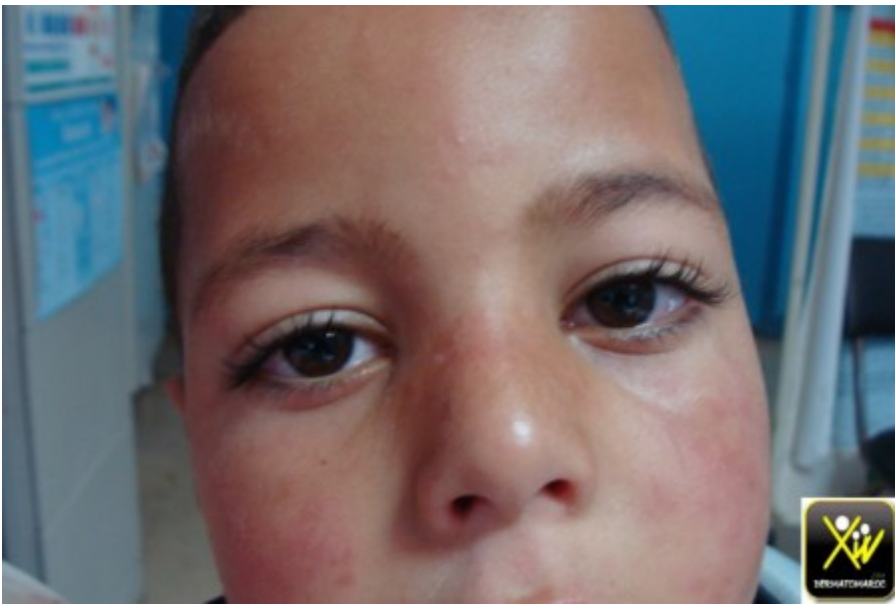

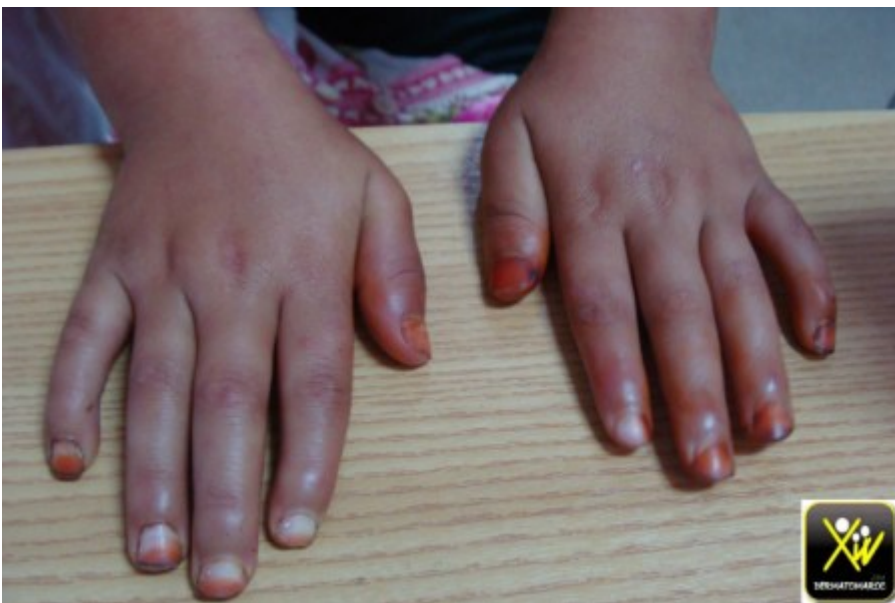

une glossite et une éruption cutanée morbilliforme, en plus d'adénopathies cervicales.

Quel est le premier diagnostic à évoquer? et Quel est le risque encouru en cas de retard de traitement spécifique?

Conduite pratique(solution)

Syndrome de Kawasaki

Syndrome adeno cutaneo muqueux

syndrome muco cutaneo ganglionnaire aigu fébrile

C'est une urgence diagnostic et thérapeutique pour éviter les complications cardiaques. Le traitement fait appel à des IG.