

# Stomatite chronique



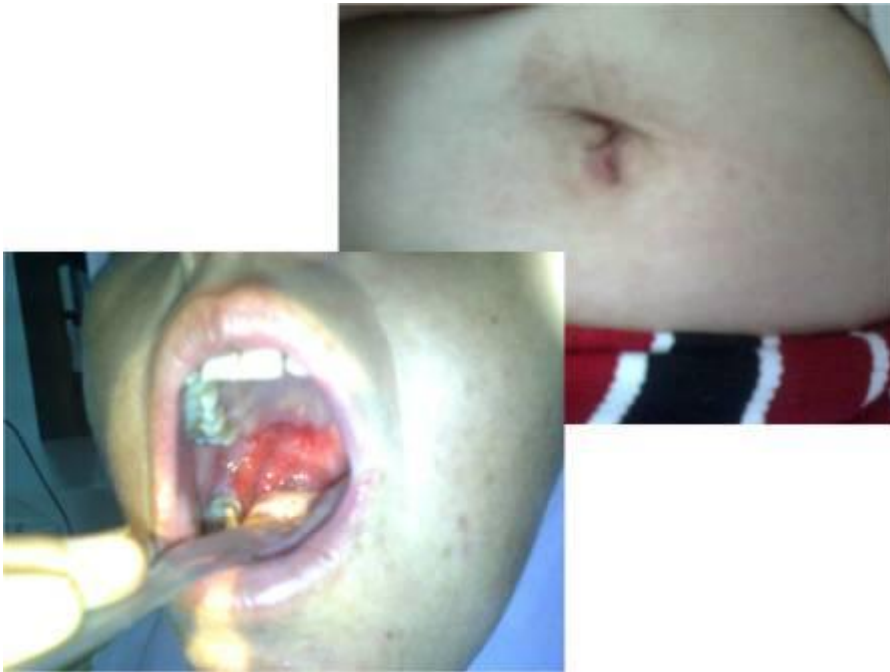

Mme F. âgée de 55ans, consulte depuis plus de 6 mois pour une gingivo stomatite érosive chronique et douloureuse, résistante aux différents traitement prescrits. Au cours de la dernière consultation elle rapporte l'apparition d'une bulle ombilicale. à quoi vous pensez et Quel geste faire?

Cas de Dr Begdouri, ORL.

## Conduite Pratique (solution)

Pemphigus

Biopsie cutanée et IFD pour confirmer le diagnostic

Le traitement est à base de corticoïdes Po.

Toute Stomatite chronique chez un adulte doit bénéficier d'une biopsie pour étude anapath.