

pustules neonatales



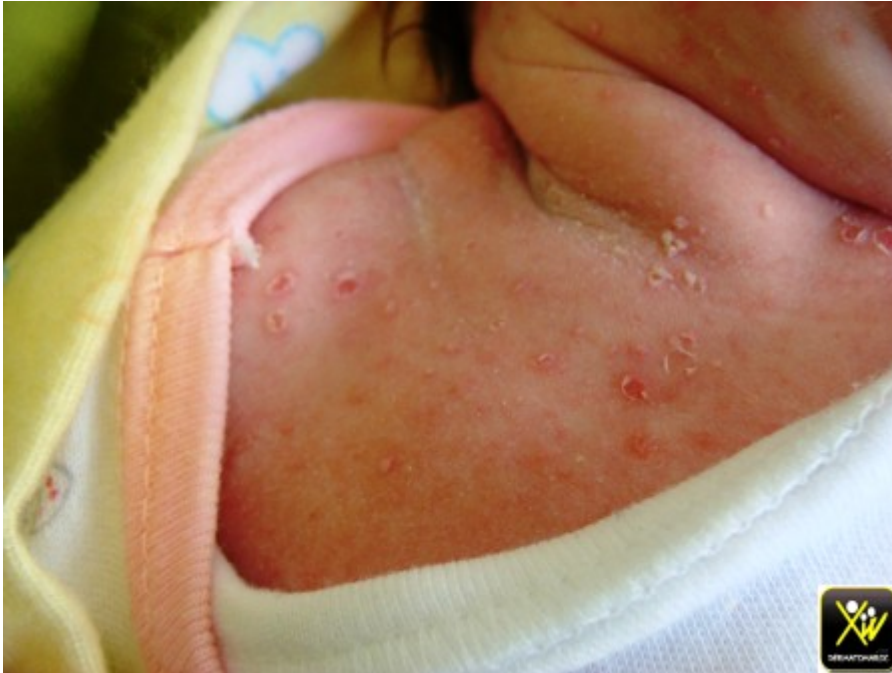

Le 1^{er} jour de naissance est apparue cette éruption papulo vésiculeuse généralisée et qui desquame rapidement.
Quel est votre diagnostic et votre CAT?

Conduite pratique (Solution)

Candidose cutanée néonatale

Un traitement antimycosique parentéral est instauré s'il y a atteinte pulmonaire associée.