

Post streptococcique



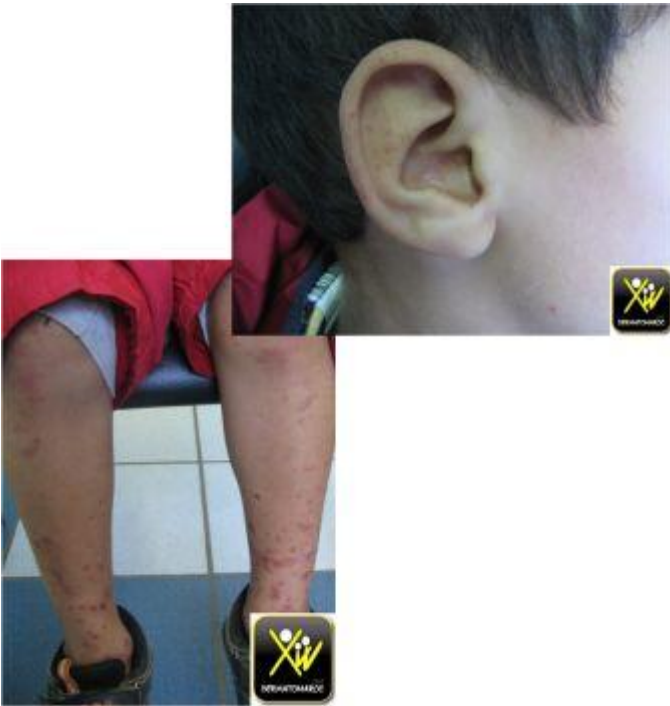

Cet enfant souffre d'arthralgies, il est pale, l'examen trouve un purpura , l'interrogatoire retrouve une angine négligée. à quoi vous pensez?

Conduite pratique (solution)

Rhumatisme articulaire aigu