

Plaques humides !



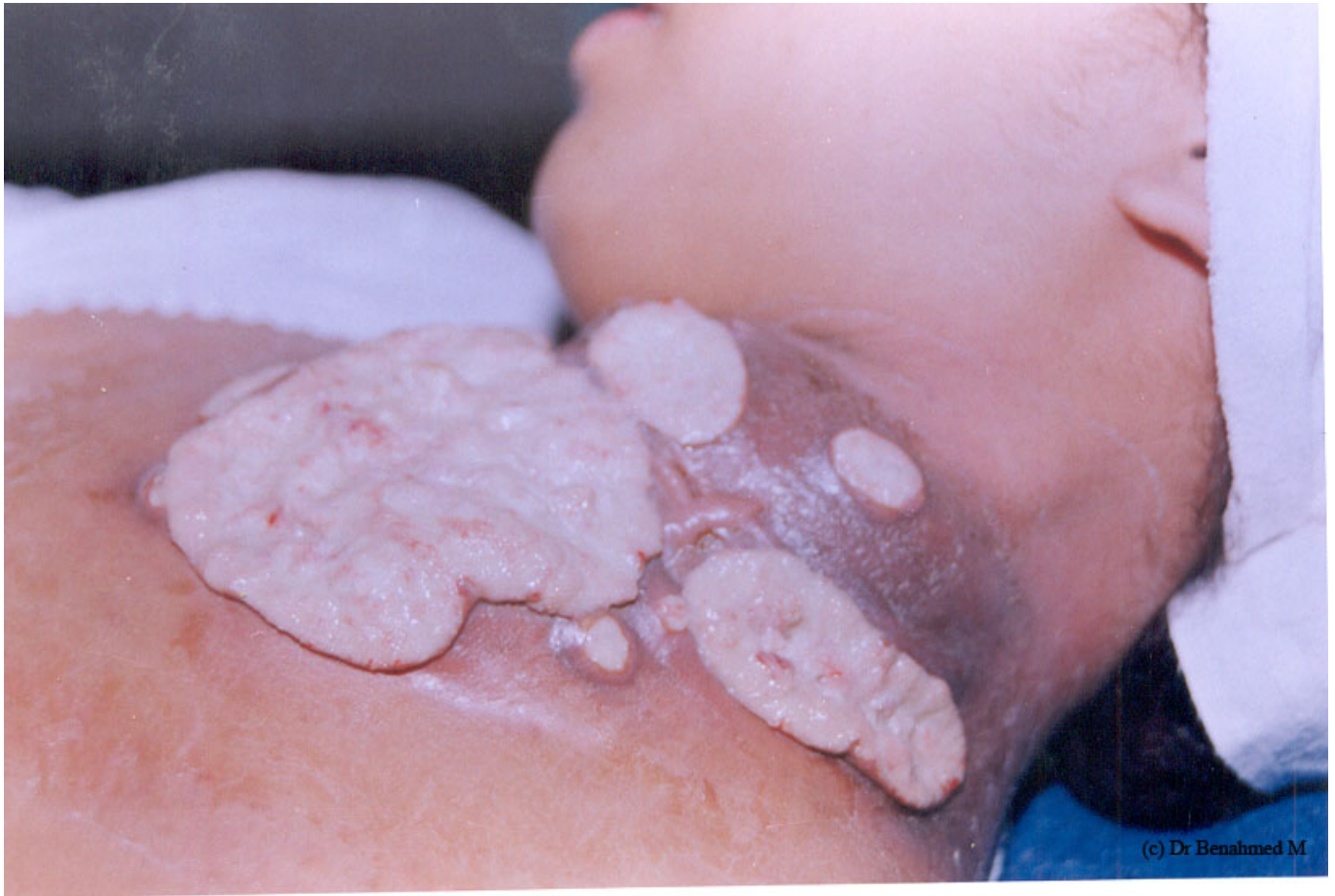

Mlle F. est âgée de 18 ans, elle est hospitalisée dans le service de pneumologie pour adénopathies médiastinales avec altération de l'état générale malgré un ttt antibacillaire débuté 3mois auparavant.

Très rapidement, au cours de son hospitalisation elle développe des lésions cutanées cervicales ulcéro-bourgeonnantes sous forme de Plaques humides.

Conduite pratique (Solution)

maladie de Hodgkin

Une biopsie montre qu'il s'agit d'une lymphadénopathie dans le cadre d'une maladie de Hodgkin.

le traitement spécifique fait disparaître les lésions cutanées.