

Plaque scléroatrophique du gland.

Quel est le premier diagnostic à évoquer devant une Plaque scléroatrophique du gland.



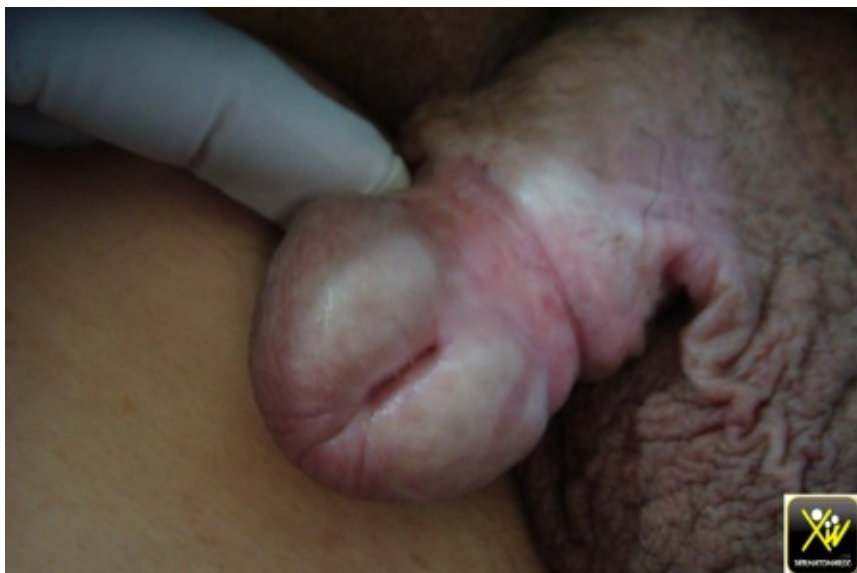

Plaque scléroatrophique du gland.



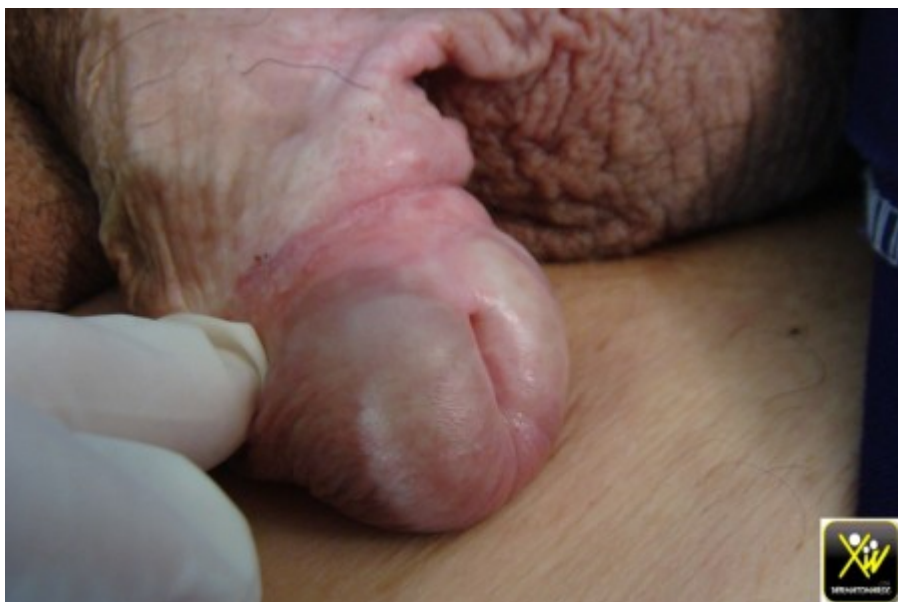

Conduite pratique (solution).

Lichen scléroatrophique.