

Plaque centrifuge



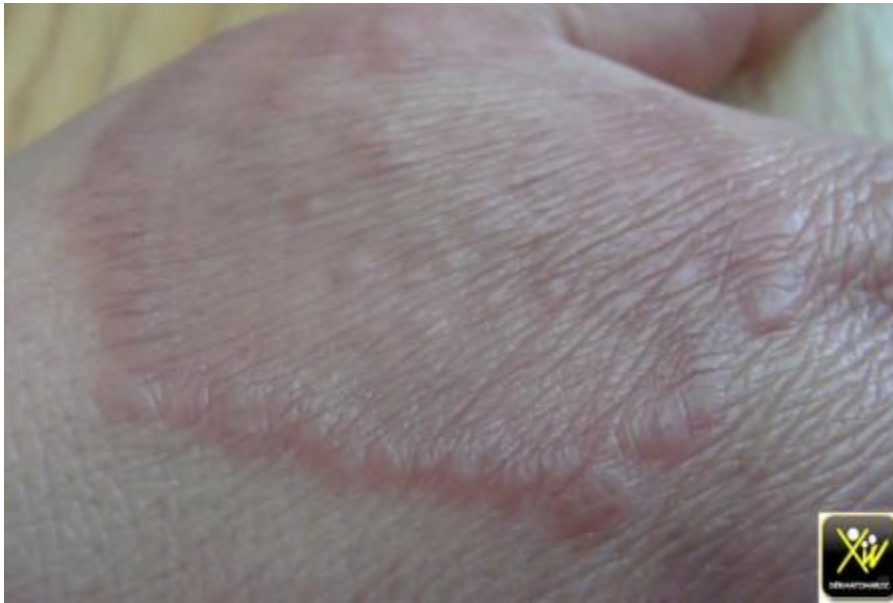

Cette dame diabétique se présente en consultation pour de multiples plaques centrifuges légèrement prurigineuses, résistantes aux antimycosiques; à quoi vous pensez?

Conduite pratique (Solution)

Granulome annulaire

Il s'agit d'une dermatose bénigne, récidivante, d'origine inconnue et spontanément résolutive, ce qui justifie l'abstention ou un dermocorticoïde et surtout la non utilisation de traitement agressive.

Dans les formes multiples, un bilan sanguin » NFS, glycémie » pourrait être demandé.

