

Pellicules sèches



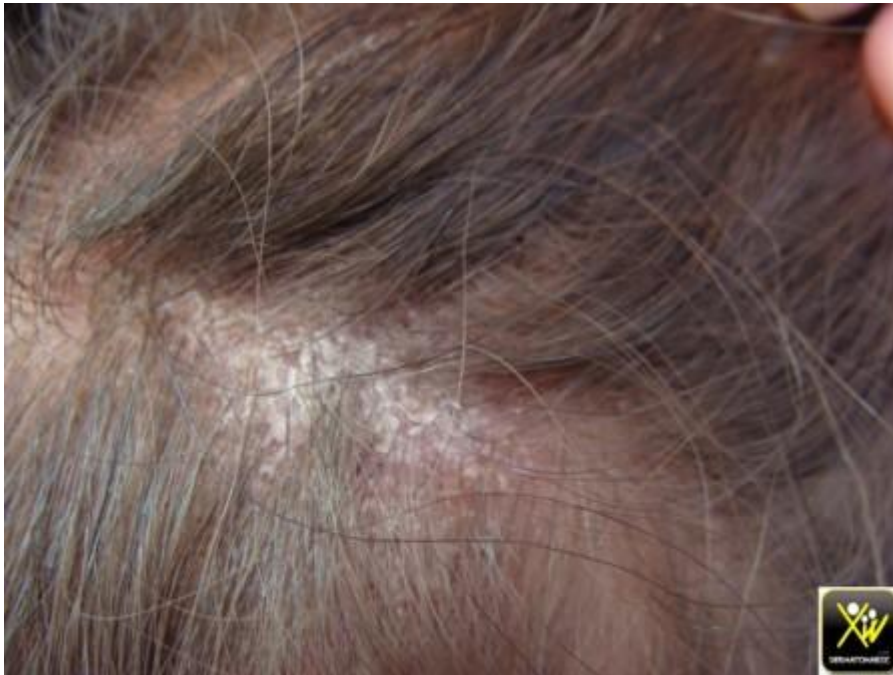

Cette fillette de 7 ans, consulte pour une plaque squameuse et prurigineuse du cuir chevelu sans atteinte des cheveux, et il n'y a aucun contact avec un animal domestique. à quoi vous pensez? et que faire?

Conduite pratique (Solution)

Teigne.

demander une Mycologie des squames, qui est dans ce cas positive.

NB: cette fillette a été mise à tort auparavant sous dermocorticoïdes qui ont aggravé son état.

La mise sous antifongique systémiques et traitement local ont mis fin à ces Pellicules sèches.

MYCOLOGIE

: *Efféctué au laboratoire au niveau des squames de cuir chevelu.*

: *Présence d'éléments fongiques à l'examen direct.*

***Isolement et identification d'un dermatophyte type Trichophyton
Mentographyte.***

