

Peau et vacances



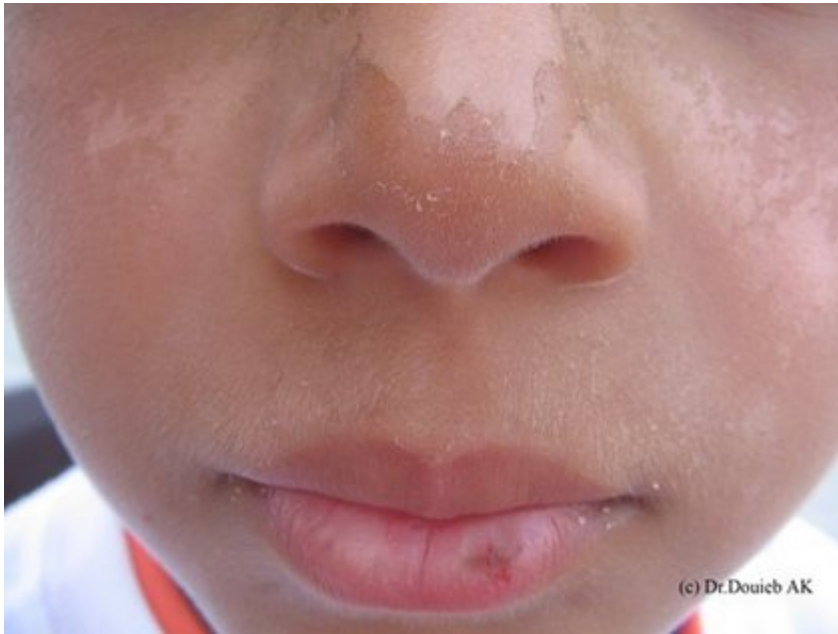

Un enfant de dix ans, bien portant, consulte pour une desquamation du visage, deux jours auparavant il se plaignait d'un érythème aigu et cuisant de la face .

Conduite pratique (Solution)

Brûlure solaire

La desquamation a résulté d'une brûlure secondaire à l'exposition solaire sans protection, l'herpes labial en témoigne bien.

Prescrire une crème hydratante.

Et surtout insister sur la protection solaire pour améliorer le comportement envers les UV et éviter ainsi leurs effets cummulatifs.