

# Papules scrotales translucides.

Ce jeune consulte pour des Papules scrotales translucides.



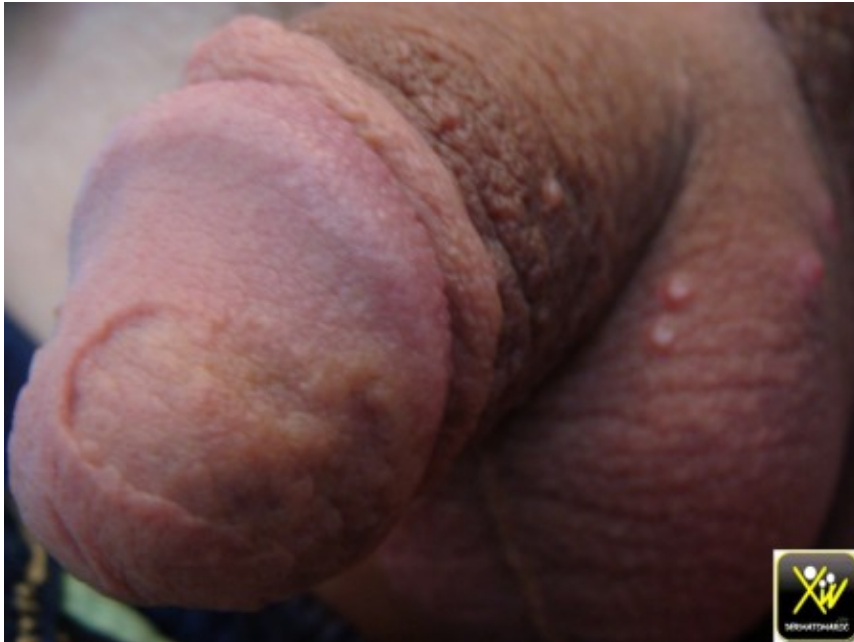

Papules scrotales translucides.

L'examen retrouve d'autres lésions similaires sur le gland en plus d'une cicatrice.

Quel est votre diagnostic? Quel bilan demandé? et comment traiter?

## Conduite pratique (solution).

- \* Molluscum contagiosum.
- \* Une sérologie syphilitique d'autant plus qu'une cicatrice est présente sur le gland.
- \* Des coups de curette en viennent à bout.