

Nouures atrophiantes



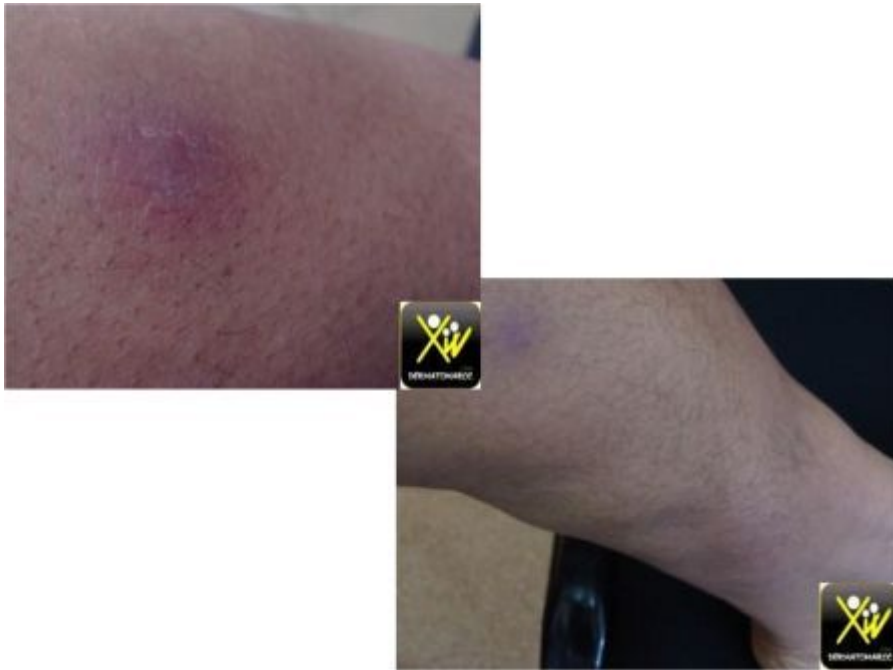

Une femme de 47 ans consulte pour ces nodosités à evolution atrophiante, quels sont les diagnostics à evoquer et la conduite pratique?

Conduite pratique (Solution)

L'érythème noueux

avec toutes ces étiologies (systémique, infectieuse, medicamenteuses..), et surtout la panniculite de Weber christian. La conduite dépendra de l'étiologie retenue.

