

Noevus Hemicorporel



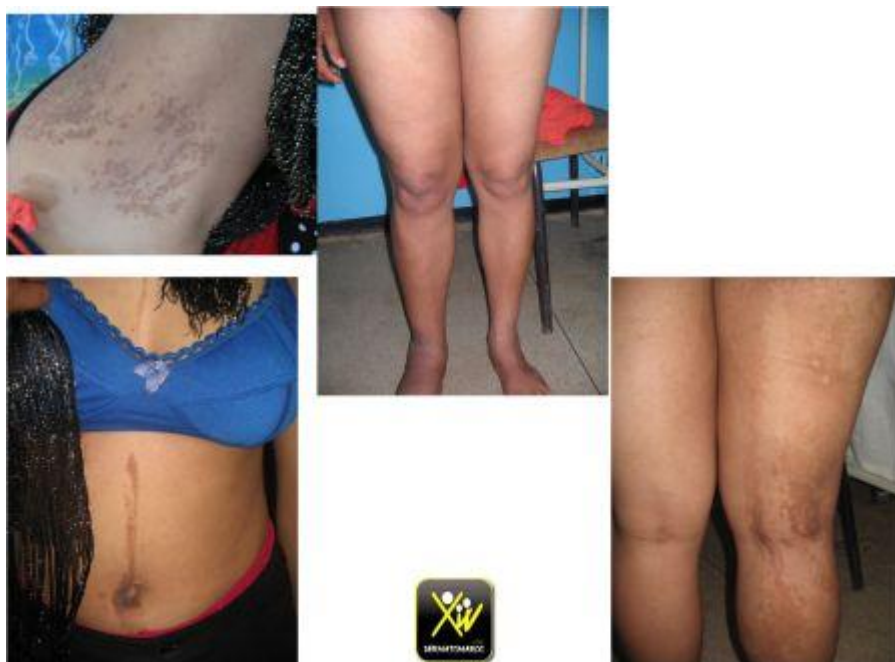

Cette jeune fille consulte pour un Noevus Hemicorporel, cette pigmentation en éclaboussure rappelant un incontinentia pigmentaire, mais congénitale et hemicorporelle, associée à une hypertrophie du membre inférieur droit rappelant un syndrome de Klippel Trenaunay, quel est votre diagnostic « Mcune Albright? ».