

mélanonychie



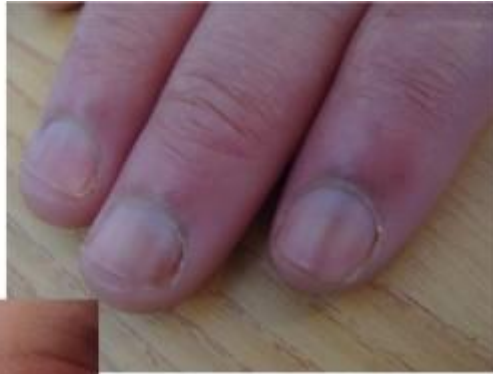

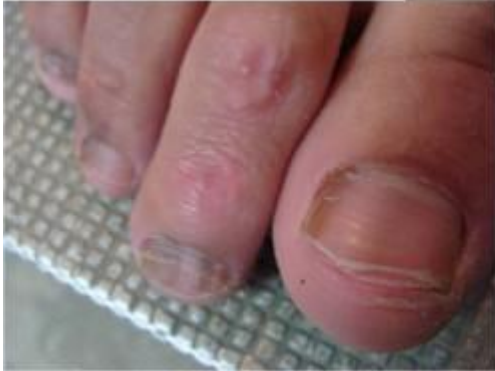

Quels diagnostics et quelle conduite faut il évoquer et adopter devant une mélanonychie longitudinale diffuse acquise: Toxidémie, ethnique...