

# Mal perforant plantaire



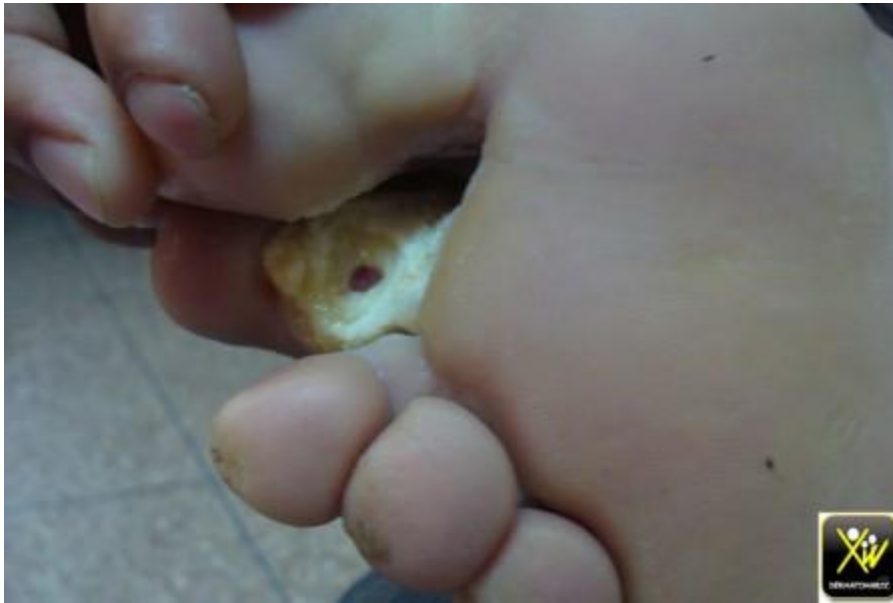

Ce jeune homme consulte pour un Intertrigo récidivant qui se surinfecte rapidement. Que faire?

## Conduite pratique (Solution)

Mal perforant plantaire

Ce patient devrait bénéficier- avant avalé tant de médicaments- de:

Interroger,

d'un examen clinique qui découvre une queue faunesque, une tumeur lombaire et bien sur la cicatrice d'intervention.

tester la sensibilité,

demander une radiographie:

Ce jeune homme nous informe qu'il a subi une intervention chirurgicale durant son enfance pour « tumeur lombaire ».Ce patient a été readressé en neurochirurgie.

Il s'agit d'une Dysraphie spinale.

