

# Macules



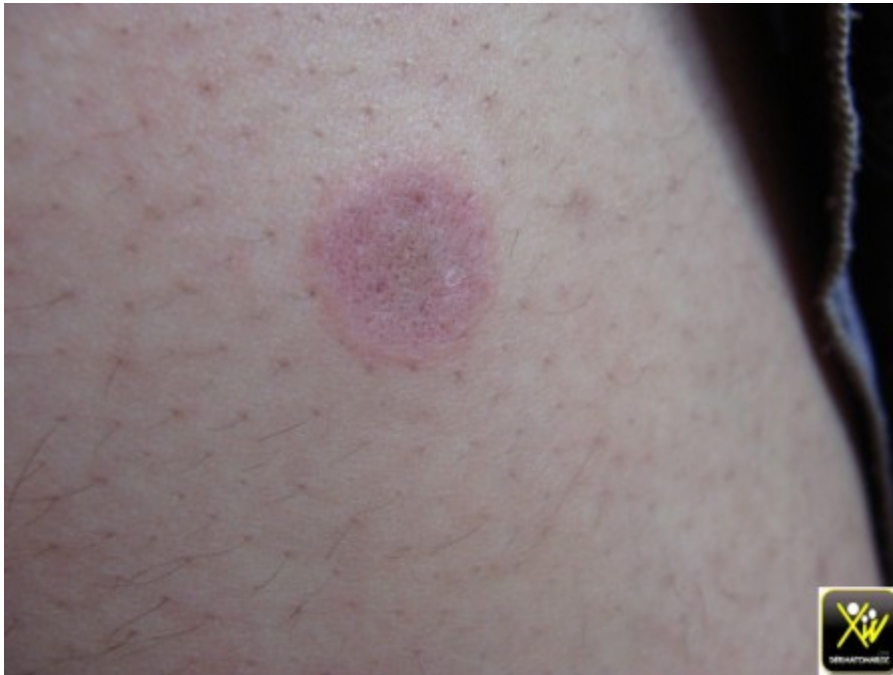

Cette fille de 31 ans consulte pour l'apparition récente et sans prise médicamenteuse de macules en pièce de monnaie, prurigineuses, diffuses, avec collerette surélevée périphérique.

la numération sanguine et la sérologie syphilitique sont normales. la biopsie cutanée a été refusée.

S'agit d'un eczema nummulaire? d'une porokeratose de Mibelli ?...