

macules et signe de Darier

Quel est le premier diagnostic à évoquer devant un nourrisson avec



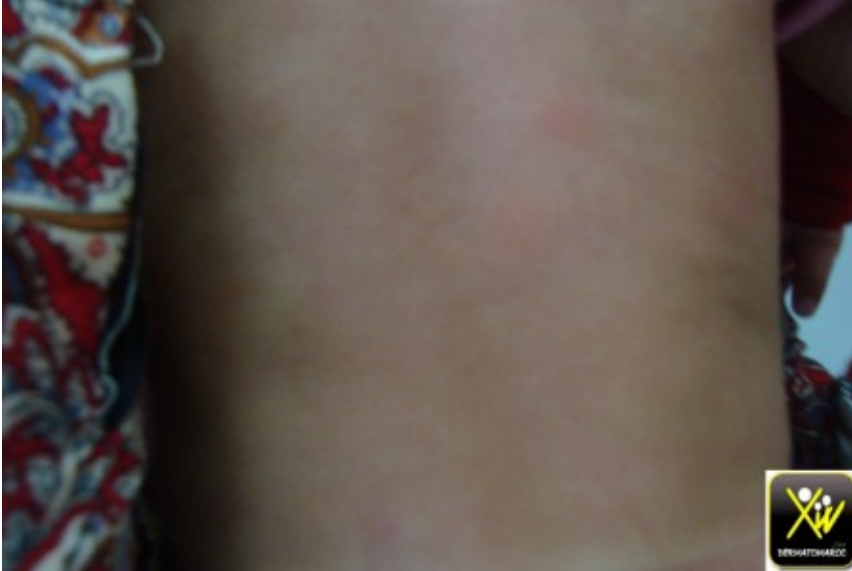

macules et signe de Darier





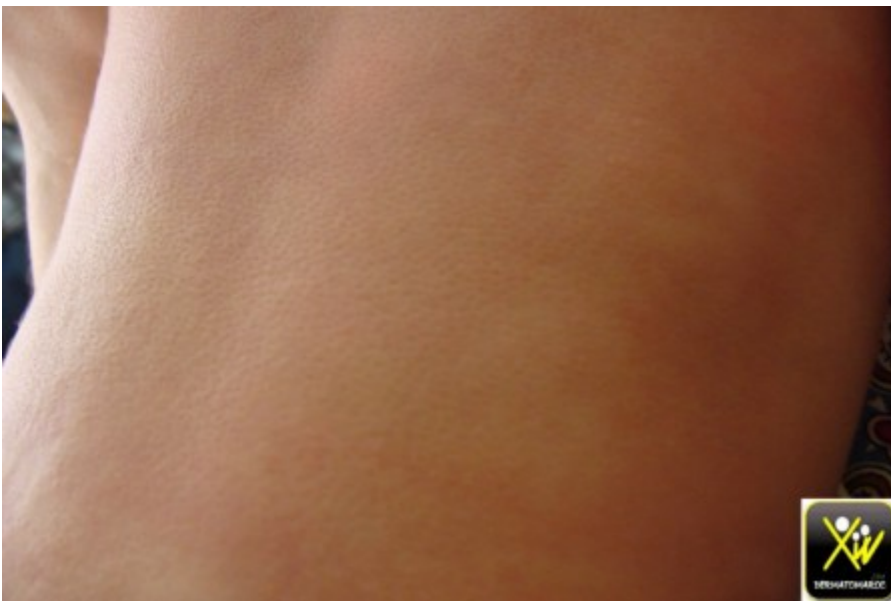

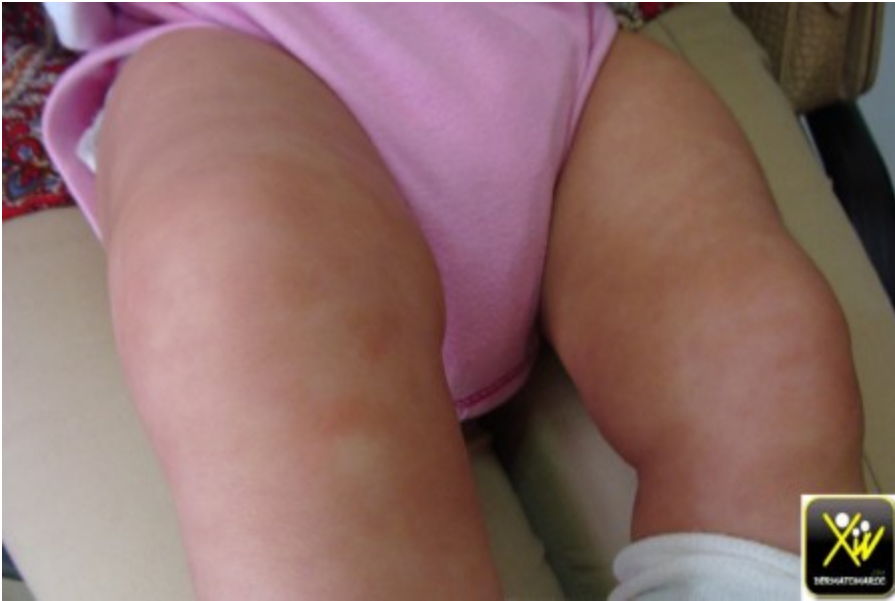

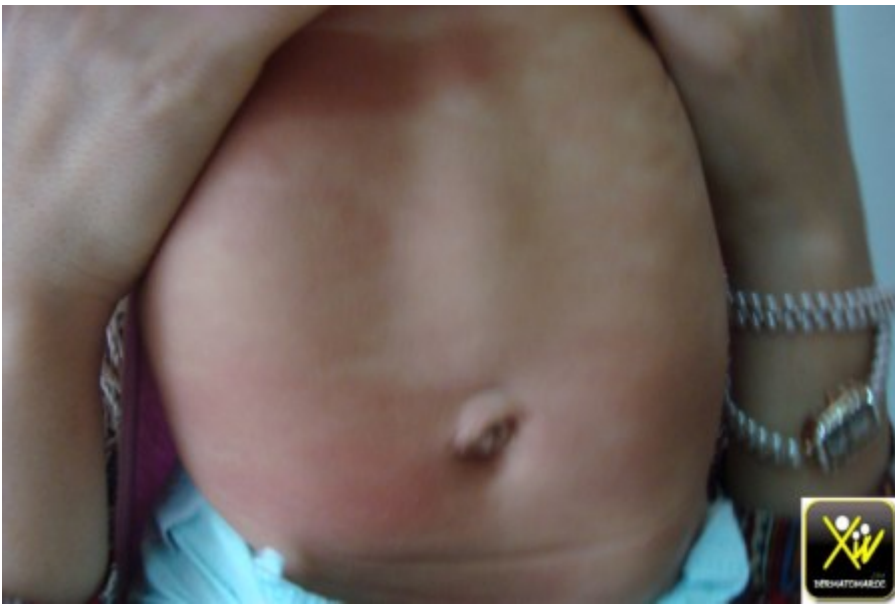

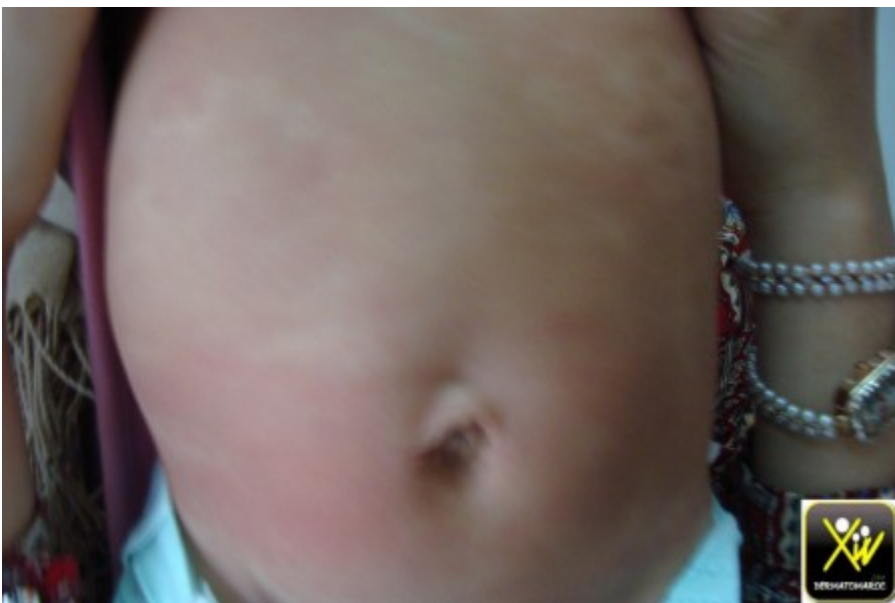

des macules
diffuses et une réaction urticarienne au frottement pratiqué
par le médecin?

Conduite pratique(solution)

La Mastocytose maculeuse éruptive ou L'urticaire pigmentaire. le signe de Darier en est pathognomonique, il consiste au grattage des lésions qui deviennent urticariennes.

La confirmation est histologique mais rarement pratiquée.

Le traitement en est symptomatique en plus de l'éviction des facteurs déclenchant la dégranulation mastocytaire.