

Macules reproductibles!



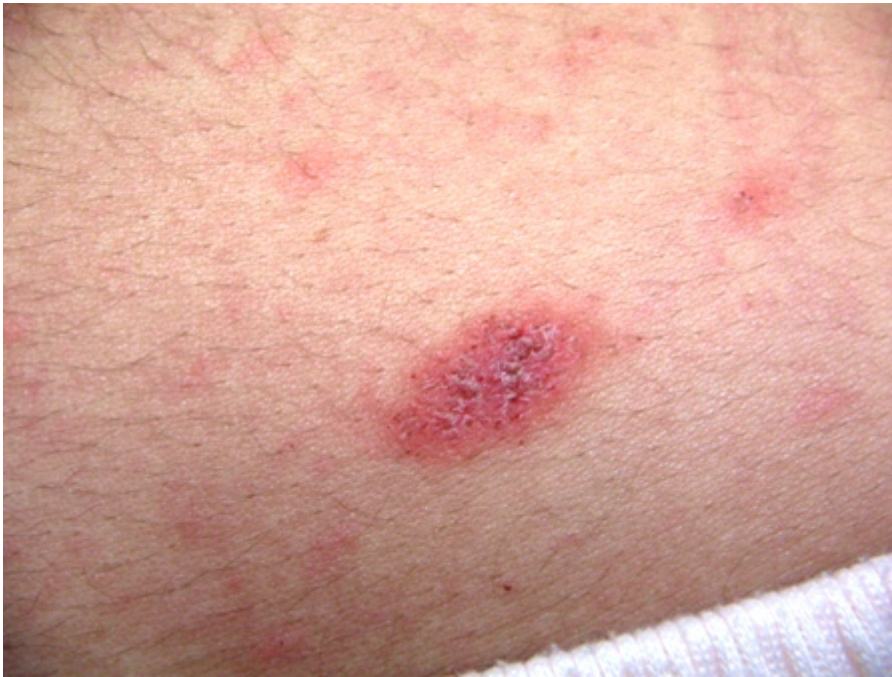

Une jeune fille consulte pour une macule bien limitée asymptomatique du tronc, qui s'est rapidement multipliée par d'autres similaires mais de petite taille.
Quel est votre diagnostic ?

Conduite pratique (Solution)

Pityriasis rosé de Gibert

Il s'agit d'une dermatose bénigne, spontanément résolutive mais généralement aggravée par des prescription de traitement antiscabieux.

un émollient écourtera souvent l'évolution en plus d'une réassurance du patient.

