

Lucite ou



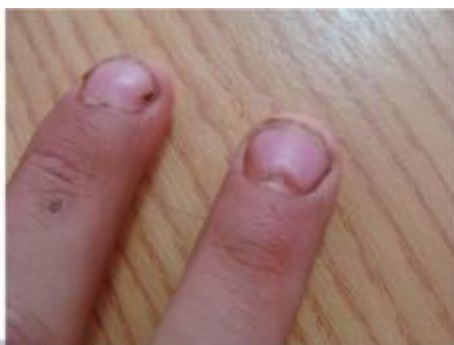

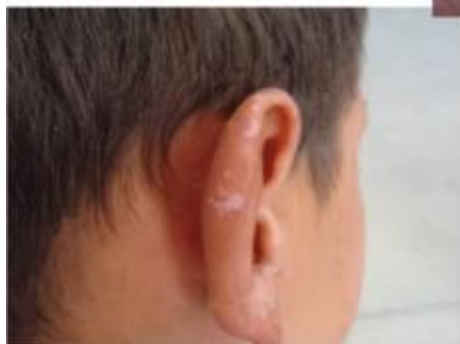

Ce jeune garçon se trouve à chaque printemps « handicapés » par l'explosion de vésicules dans les zones photo-exposées avec cette année une atteinte unguéale. s'agit il d'une lucite? ou d'une toxidermie niée par l'enfant?