

# Lésion prurigineuse



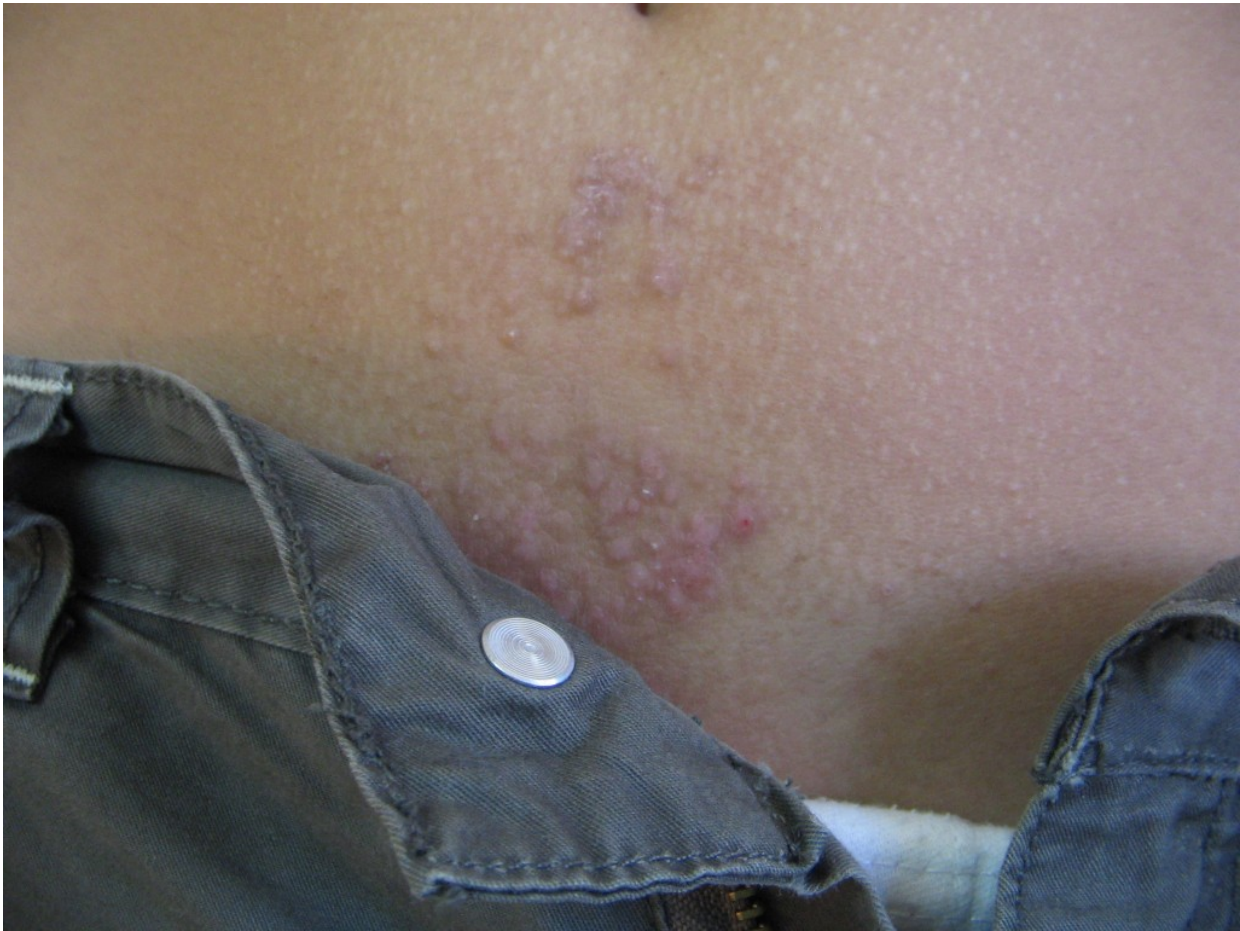

Un enfant consulte pour la récurrence d'une lésion prurigineuse arrondie assez bien limitée.  
Quel est votre diagnostic ?

## Conduite pratique (Solution)

Dermite de contact

Le bouton de jeans est la cause des récurrences.  
Un dermocorticoïde est prescrit et l'éviction des boutons métalliques met fin aux récurrences.