

Keratodermie palmo plantaire

Cet homme consulte pour une Keratodermie palmo plantaire rebelle



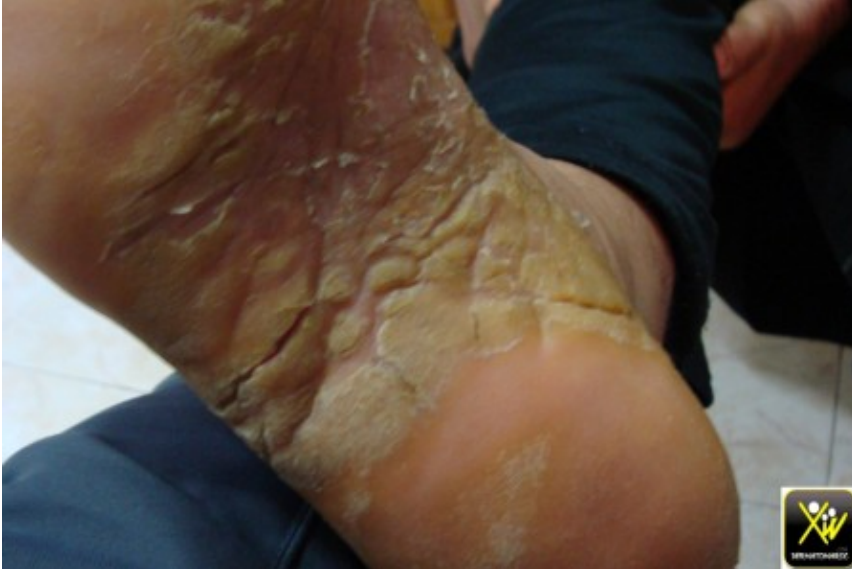

Keratodermie palmo plantaire





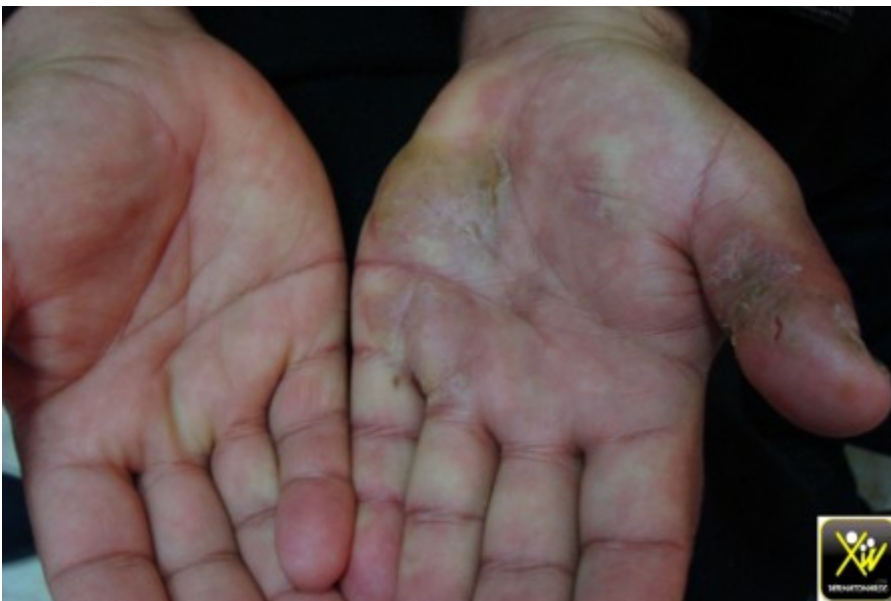

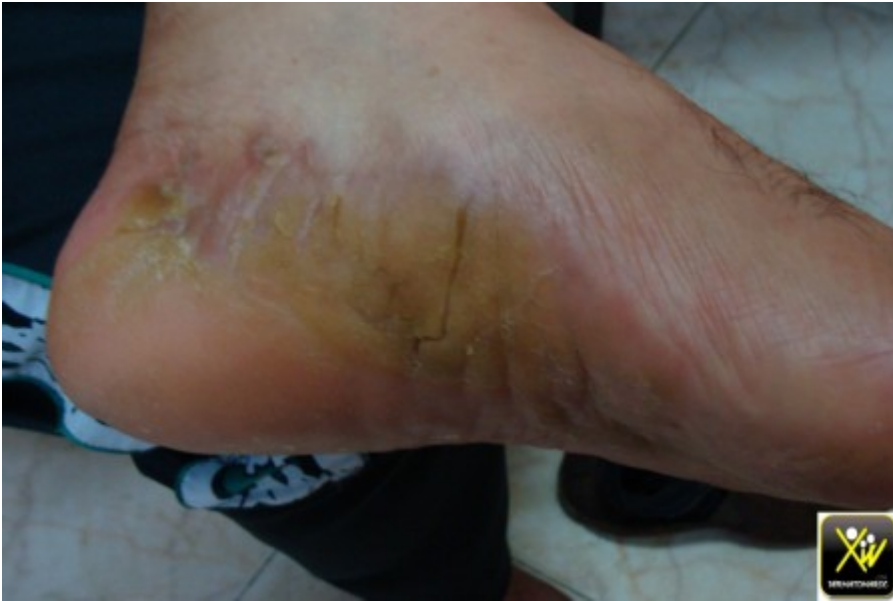

aux traitements usuels déjà prescrits lors des différentes consultations.

Que faut il faire?

Conduite pratique (solution)

Parapsoriasis en plaques

Déshabiller le patient,



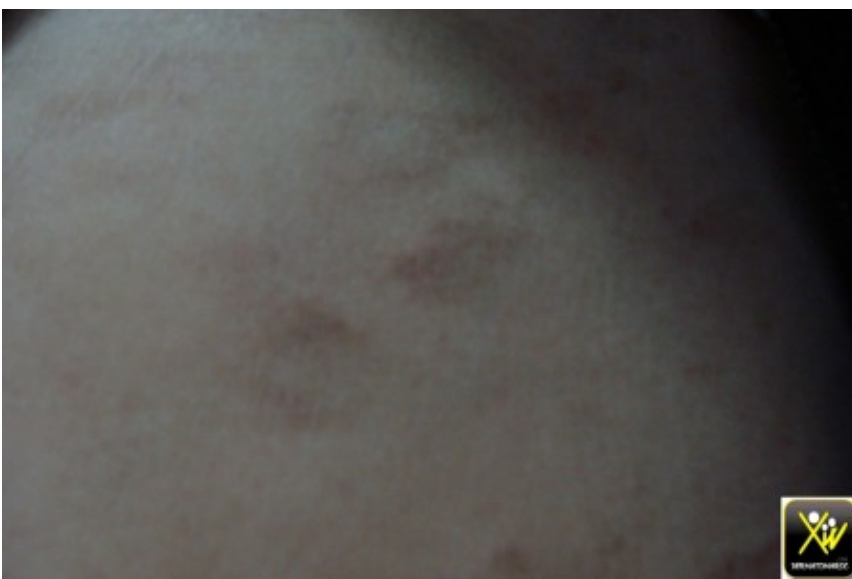

parapsoriasis en plaques



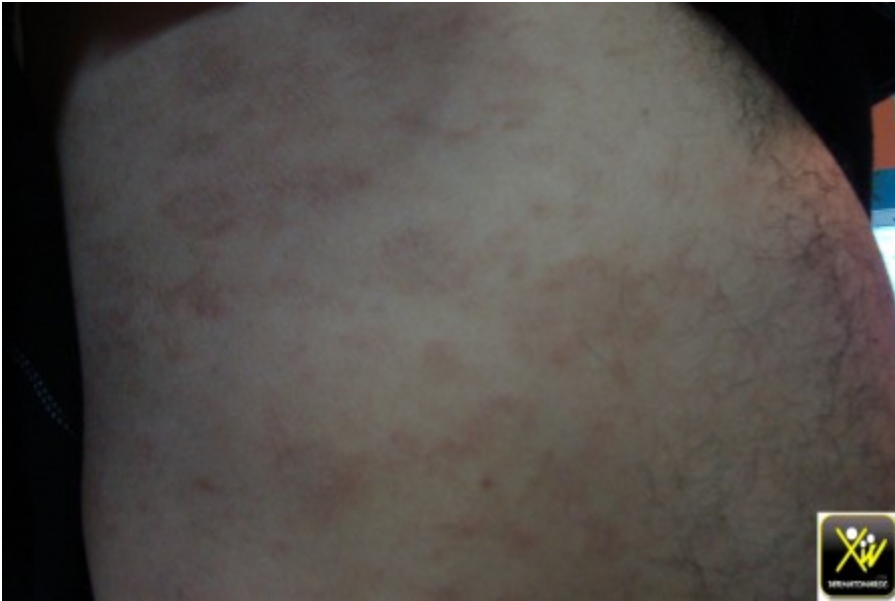

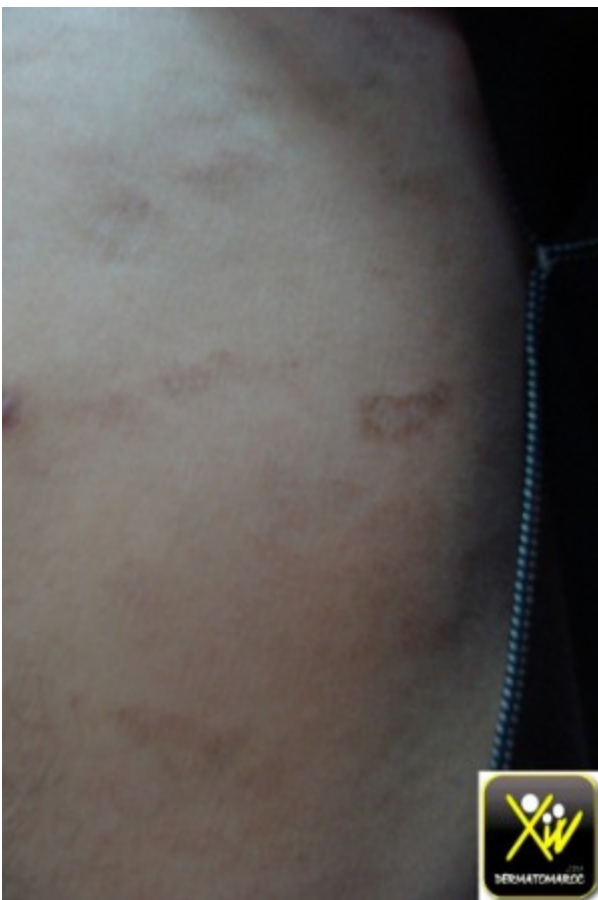

on découvre de multiples plaques diffuses pigmentées. La biopsie pour étude histologique confirme le diagnostic de parapsoriasis en plaque

Toujours déshabiller le patient
N'hésitez pas à biopsier les lésions pour étude anapath.