

Keratodermie



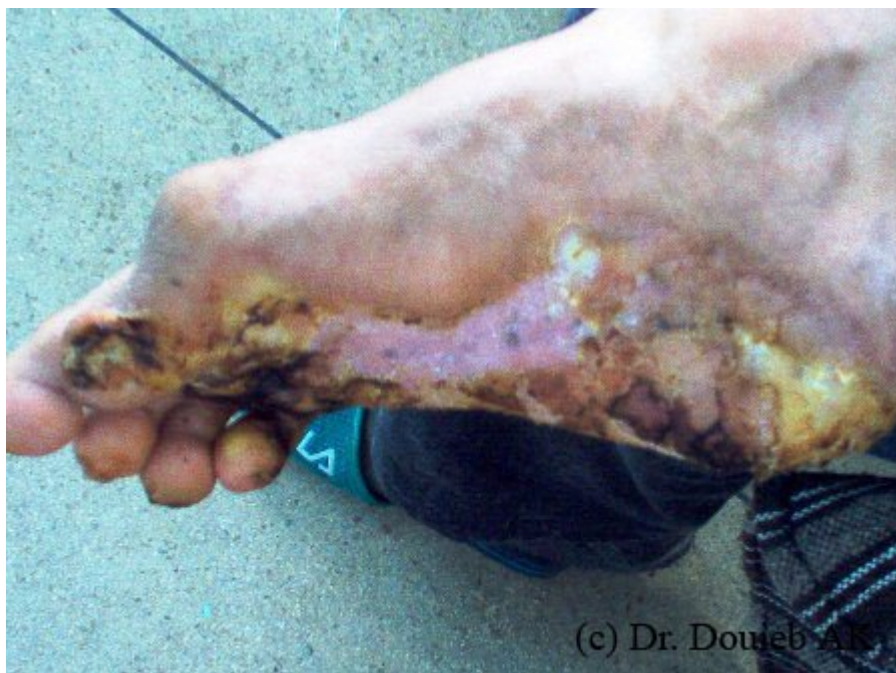

Un jeune de 23 ans présente une keratodermie ulcérante des plantes des pieds, rendant la marche très difficile, en plus des douleurs articulaires.

L'examen dermatologique ne trouve pas de lésions associées, et surtout pas d'atteinte palmaire. peut-on penser au SAPHO syndrome » synovite, acné, pustulosis, hyperostosis, osteitis ».