

# Hyperkeratose centrifuge

Cet enfant consulte pour une plaque d' Hyperkeratose centrifuge, qui évolue



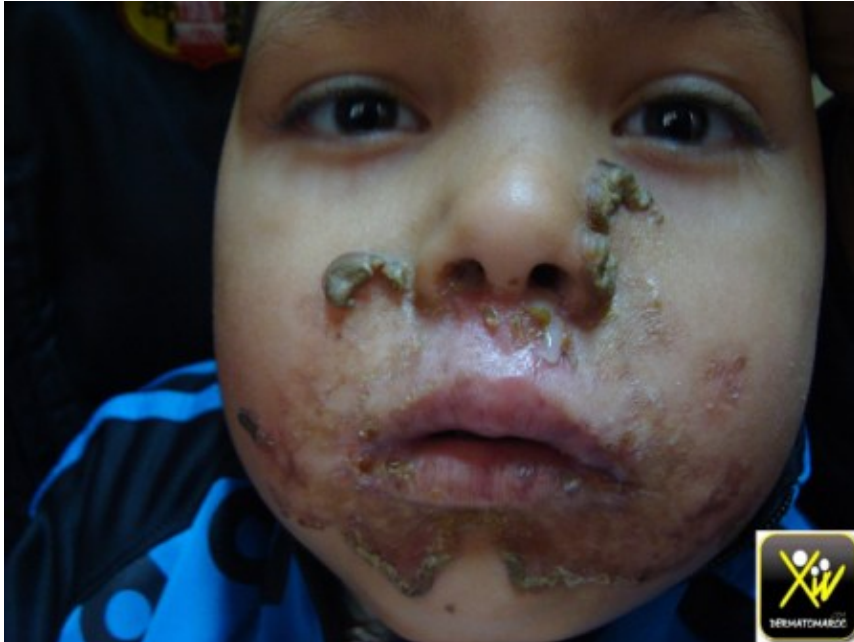

Hyperkeratose centrifuge





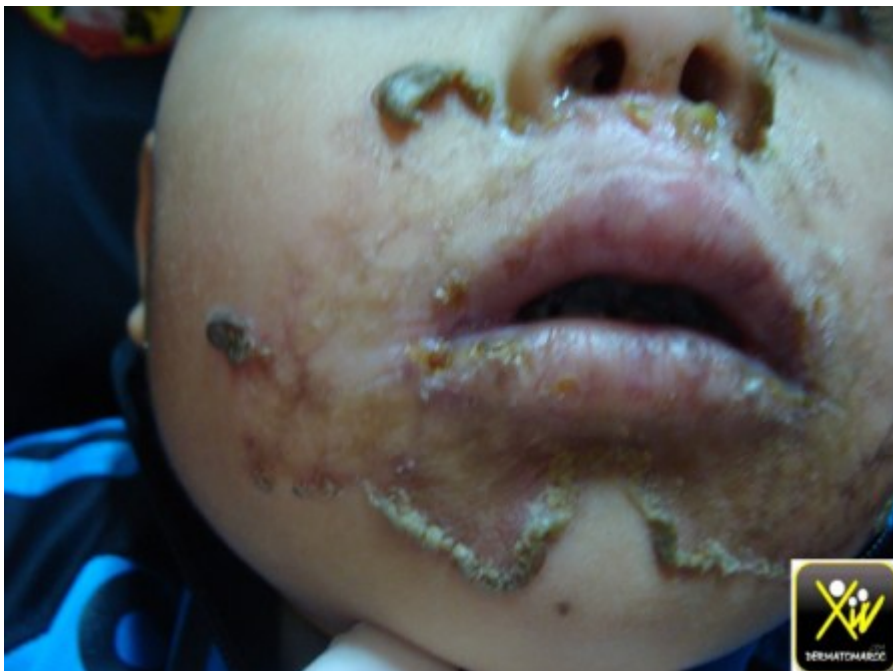

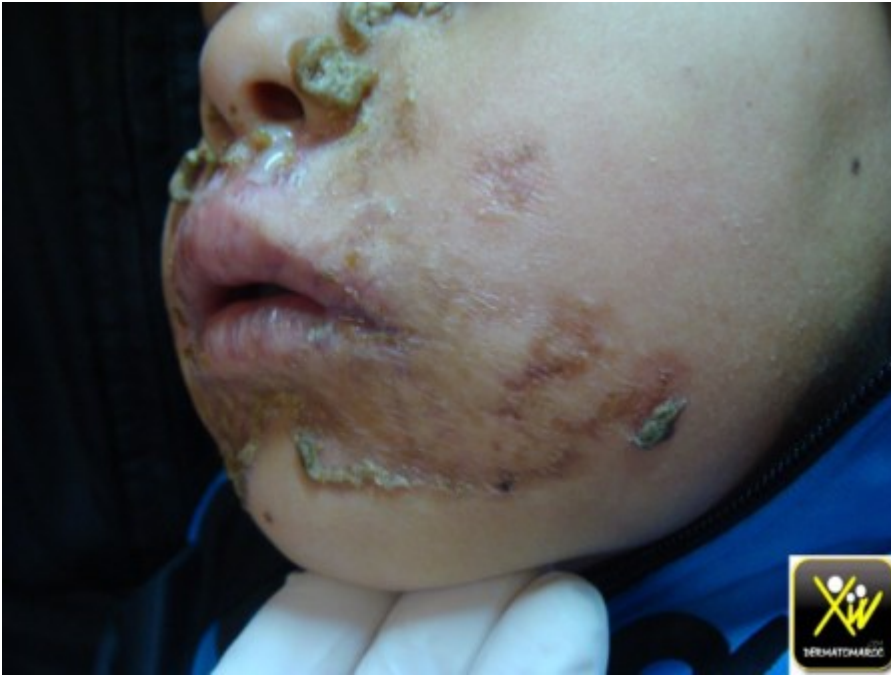

lentement en laissant une plage d'atrophie et des lésions atrophiques et des papules jaunâtres.

A quoi vous pensez?

## **Conduite pratique (solution)**

Lupus tuberculeux

Lupus vorax

avec des lupomes a la vitro pression. Le traitement spécifique est urgent pour éviter des séquelles destructrices du massif facial.