

Halo achromique péri noevique.

Ce patient consulte pour l'apparition d'un Halo achromique autour d'un noevus pré existant.



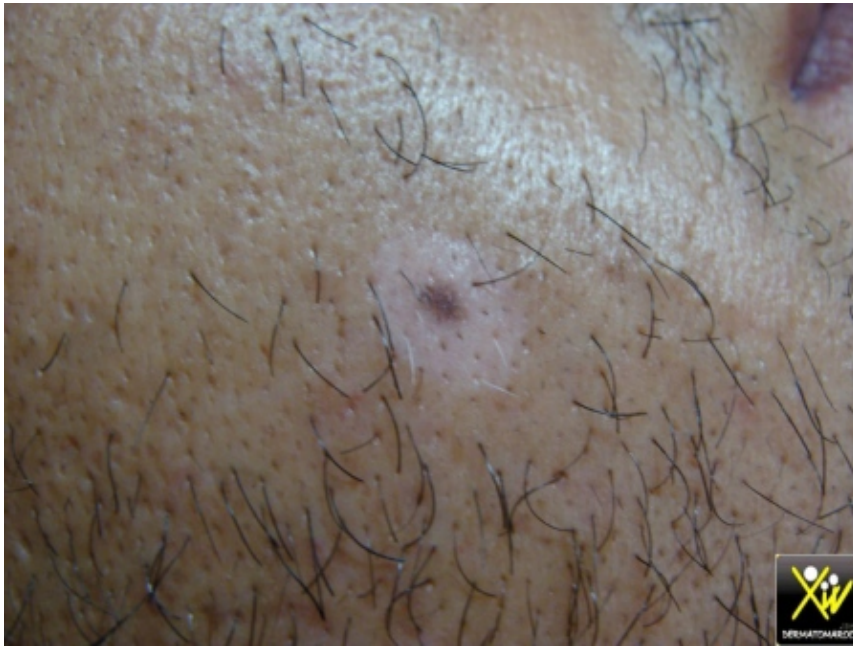

Halo achromique péri noevique.

Quel est votre diagnostic?

Quel conseil donner au patient?

Conduite pratique (solution).

Noevus de Sutton ou Halo noevus.

Examiner tout le tégument.

Unique, il est généralement sans signification pathologique, sauf rares cas de vitiligo.

Multiples, il faut craindre un mélanome.

Ne pas s'affoler et restant en contact.