

Exanthème fébrile et croûte noirâtre.

Cette femme consulte pour un Exanthème fébrile.

L'examen retrouve en plus de l'exanthème une croûte adhérente noirâtre du tronc.



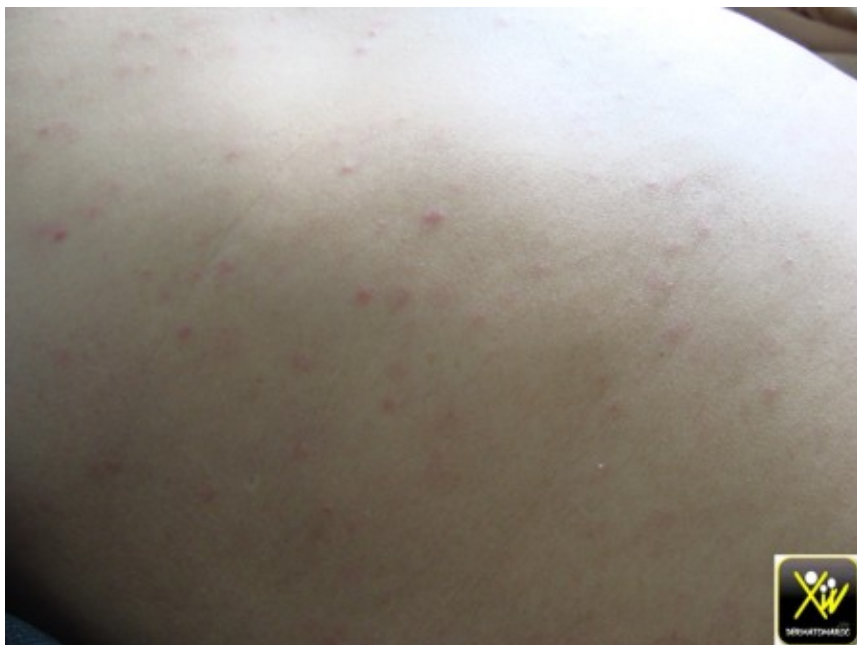

Exanthème fébrile et croûte noirâtre.



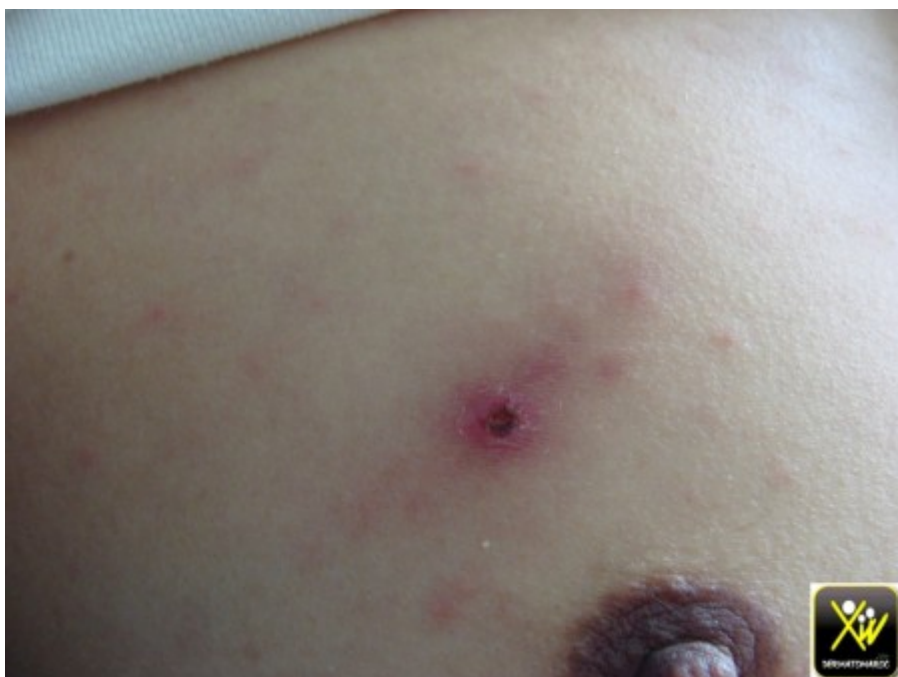

Quel est le diagnostic a évoquer en premier.

Conduite pratique (solution)

Rickettsiose

Démarrer une doxycycline en plus des traitements symptomatiques