

Erythème keratosique



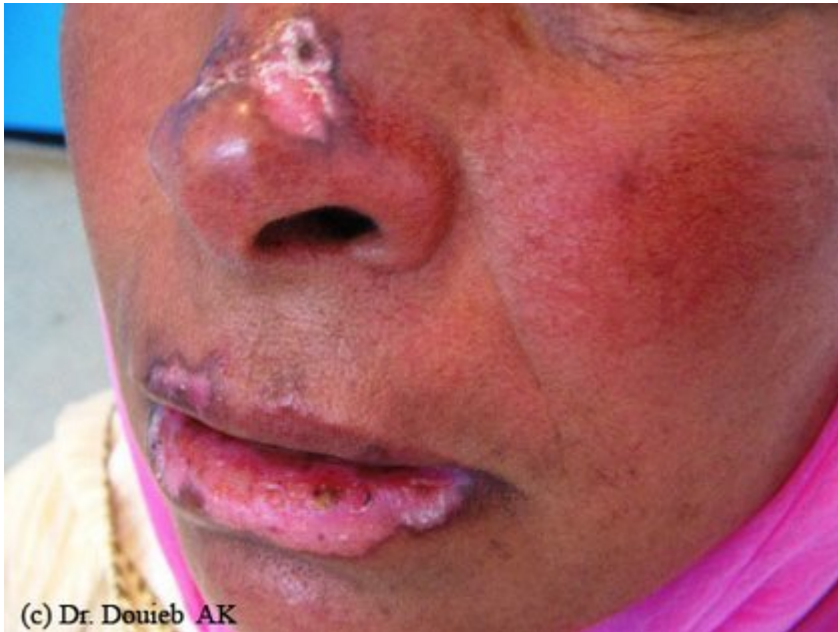

Cette femme consulte pour des plaques d'erythème keratosique et atrophique du visage recouvertes de squames-croutes adhérentes.

Conduite pratique (Solution)

Lupus érythémateux chronique

La confirmation du diagnostic est histologique.

Un bilan pour éliminer un lupus systémique est nécessaire..

Le traitement local comporte un dermocorticoïde très fort et une protection solaire.

Un traitement par des antipaludéens de synthèse est souvent prescrit.