

Érythème faciale

Dans un contexte d'altération de l'état général, ces deux femmes consultent



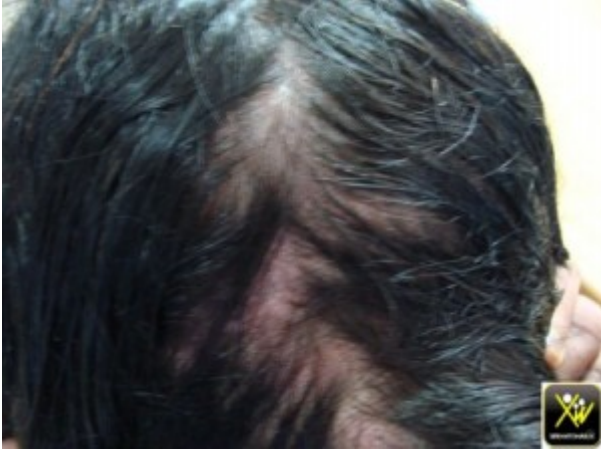

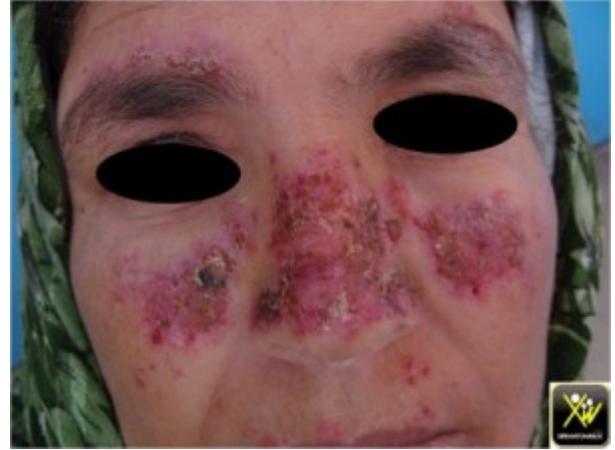

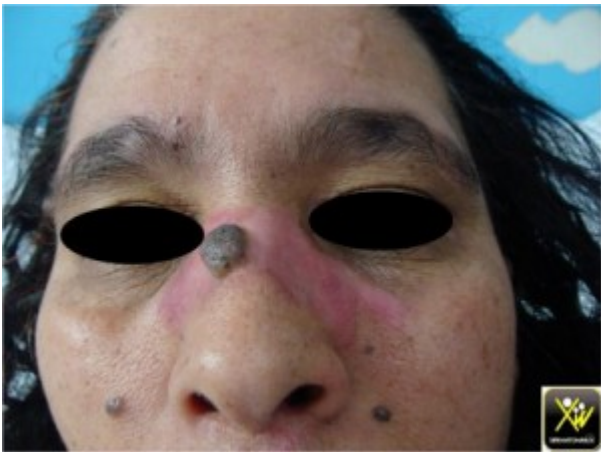

pour Érythème faciale en vespertillo, associé a une alopecie diffuse.

Quel est votre diagnostic?

Conduite pratique (solution)

Lupus érythémateux systémique.

La confirmation est biologique.

La prise en charge est multidisciplinaire.

La prévention solaire est capitale.