

# Érythème facial

Cette femme consulte pour un Érythème facial prurigineux,



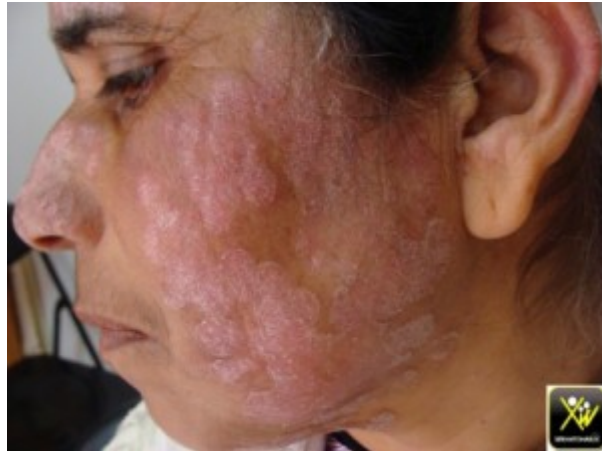

squameux et extensif.  
diagnostic évoquer et que rechercher?

Quels

## Conduite pratique (solution)



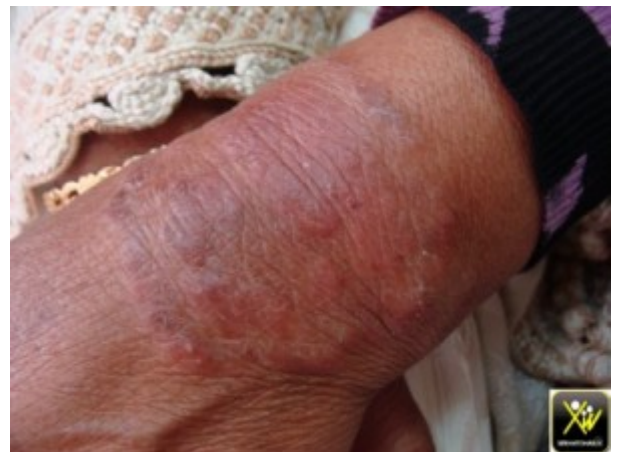

Dermatophytie de la peau glabre

La recherche de lésions associées a permis d'en découvrir des éléments annulaires centrifuges sources de contamination. La guérison a été rapide sous antimycosiques per os et local. Le diagnostic de lupus discoïde a été évoqué mais rapidement éliminé.