

Erythème et cancer.

Cet homme est suivi pour cancer du foie, et consulte pour cet érythème interfessier



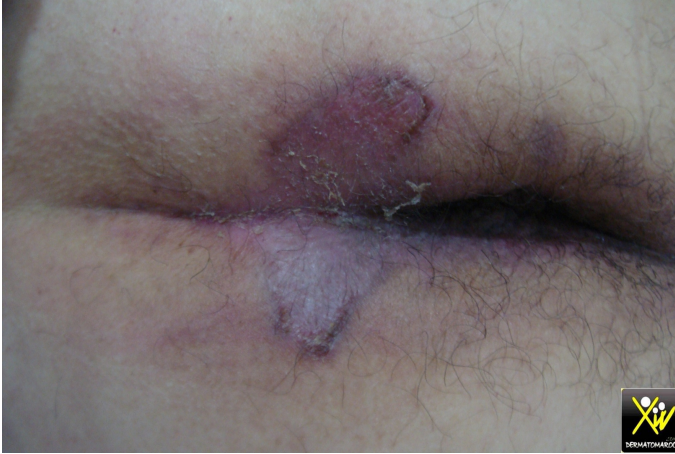

érythème interfessier et cancer du foie.

résistant au traitement antimycosique et aux pommades cicatrisantes.

L'examen retrouve un érythème circiné à bordure nécrotique.

Quel est ce syndrome paranéoplasique?

Conduite pratique (solution).

Erythème nécrolytique migrateur.