

# Erythème cuisant



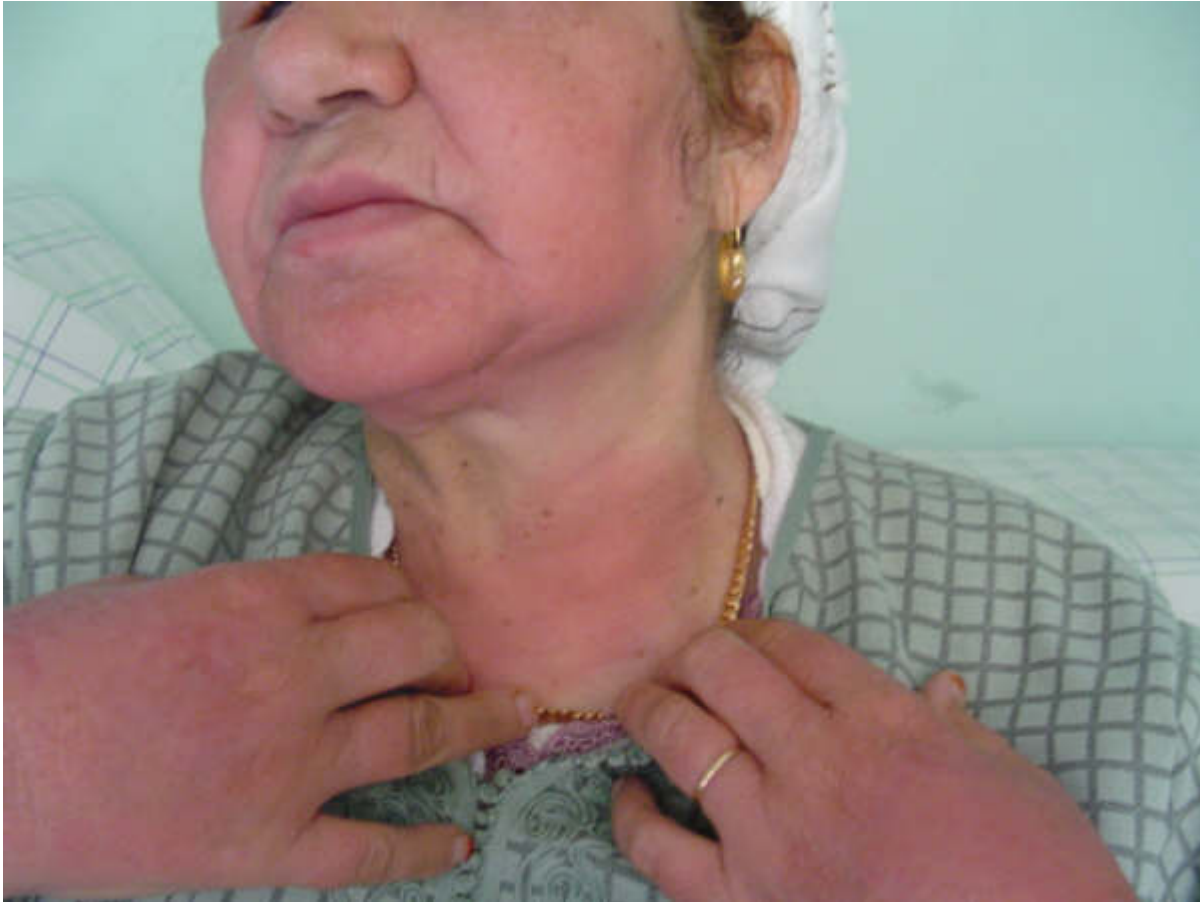

Notre patiente consulte pour une dermatose d'installation brutale faite d'un érythème chaud avec un œdème plus marqué au niveau du visage, le décolleté, les mains.

La patiente est sous traitement pour une bronchite prescrit par son pharmacien (fluidifiant, paracétamol, doxycycline).

Quel est votre diagnostic ?

## Conduite pratique (Solution)

Photosensibilité aux cyclines

- Eviction de la substance photosensibilisante
- Une photoprotection correcte
- Application pluriquotidienne de gaze imbibée de serum physiologique refroidi
- et Dermocorticoide pour soulager rapidement le patient

– Prévention des récurrences en fournissant au patient une carte de substances à éviter



