

# Dystrophie ectodermique

Dystrophie ectodermique hidrotique de Clouston



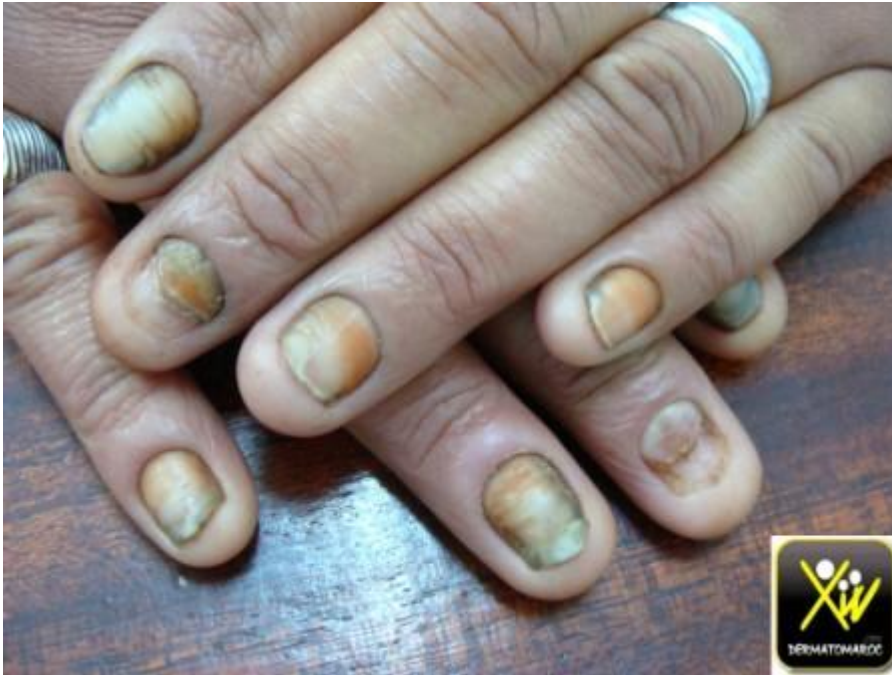

De transmission autosomique dominante, elle comporte une KPP, une hypotrichose et parfois un retard mental, en plus des pachyonychies et hypoplasie unguéale. Dans ce cas, un traitement durant trois mois par de la terbinafine a été sans résultat malgré la confirmation de l'onychomycose suspectée au début. Le diagnostic fait par le faisceau d'arguments.